

第36回骨軟部放射線診断セミナー

症例検討

症例：7

※個人特定リスク回避のため症例提示施設を記載していません

症例 7 : 10歳台 女性

- 病歴：約半年前に左上腕の皮下に結節を自覚。その後、大きくなったため、当院を受診
- 既往歴や内服歴：なし

超音波



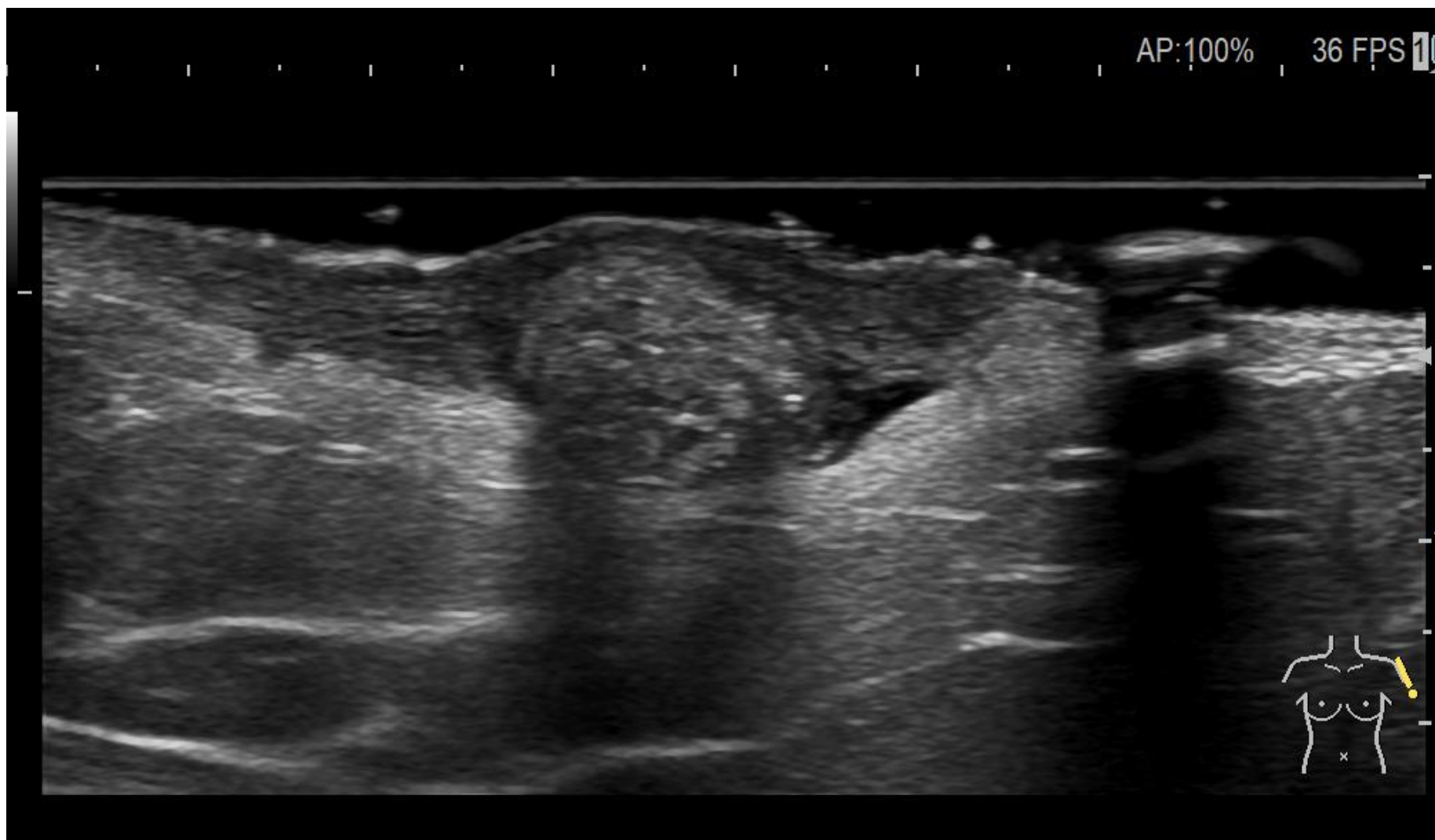

T2WI

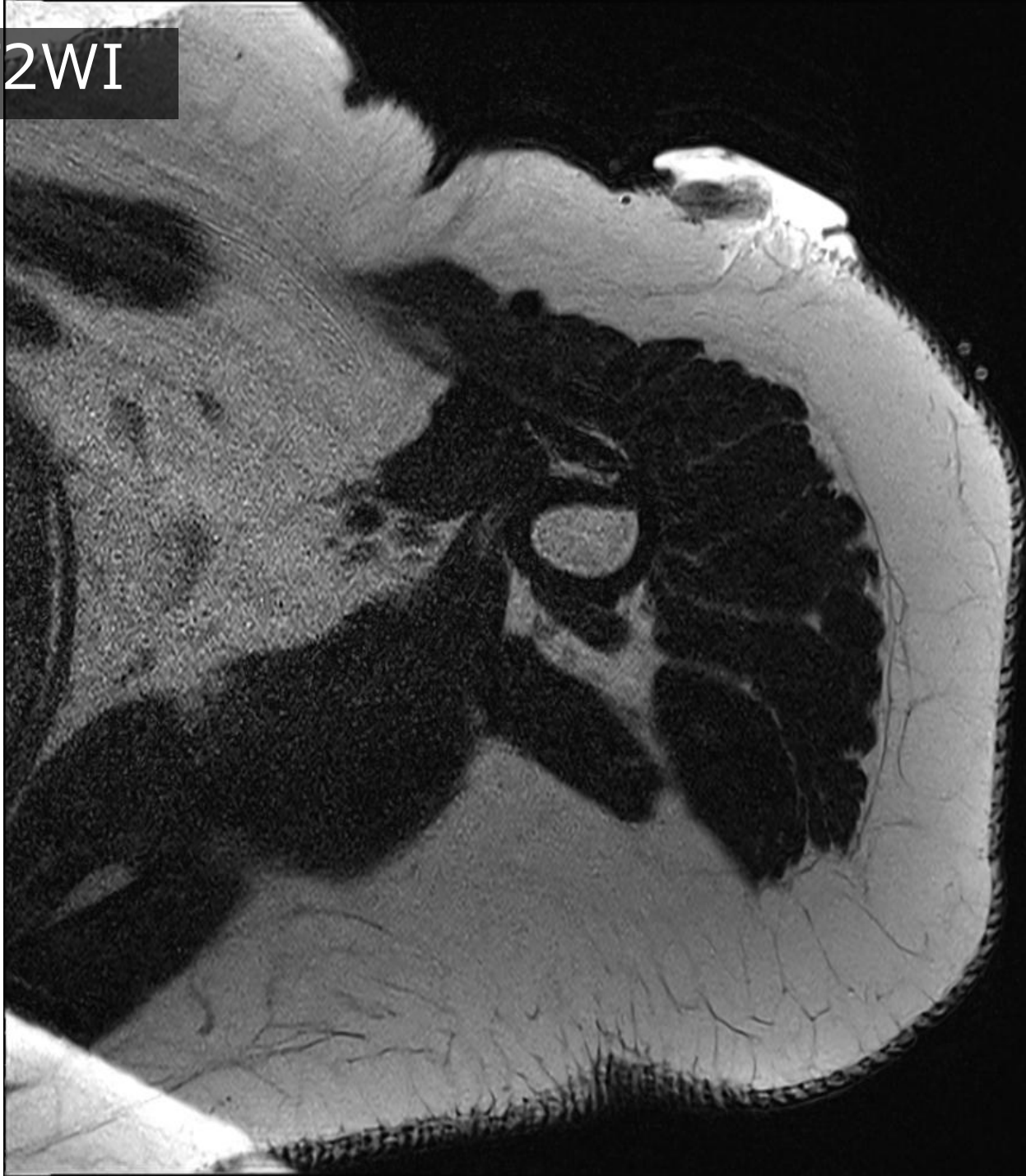

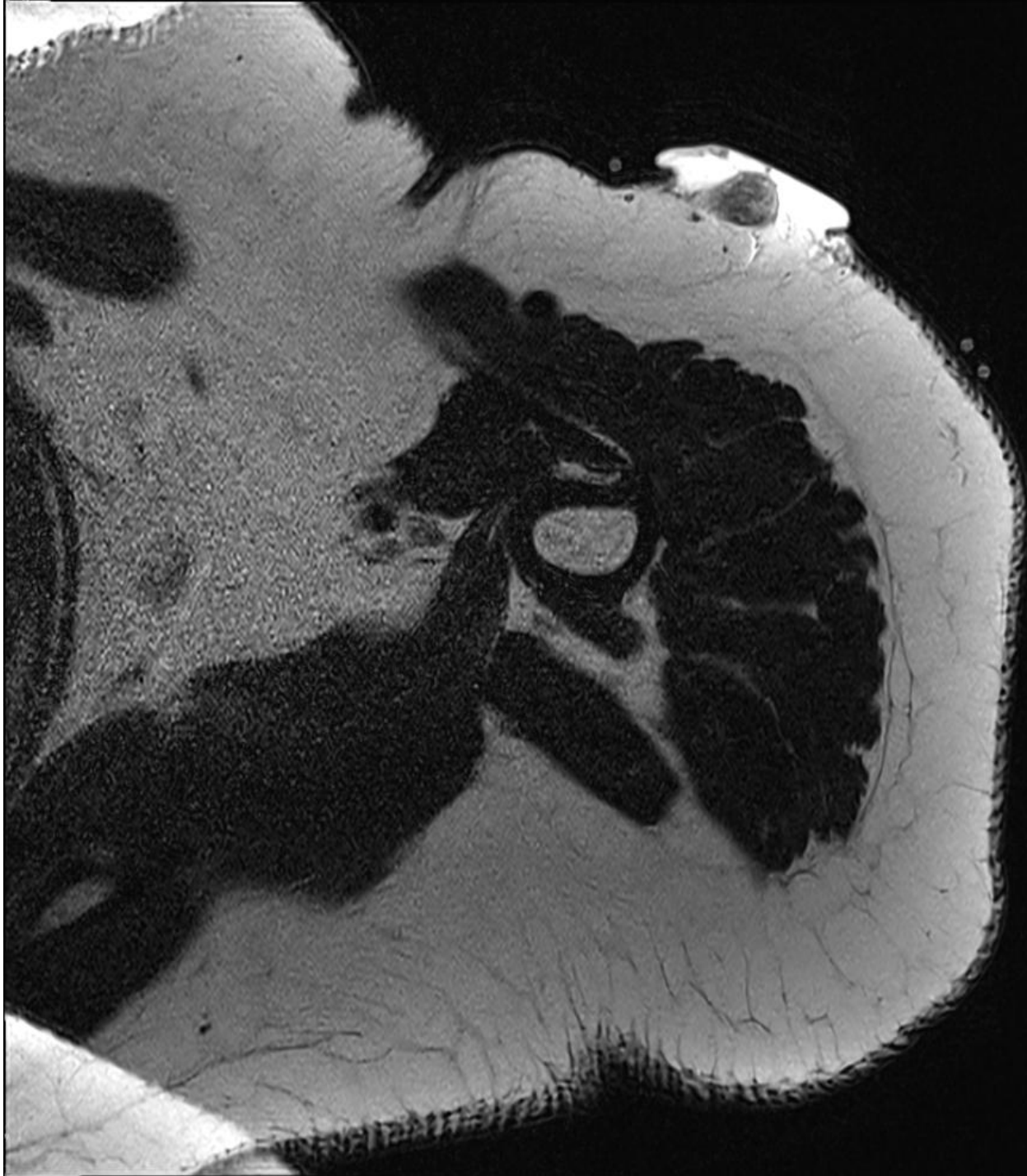

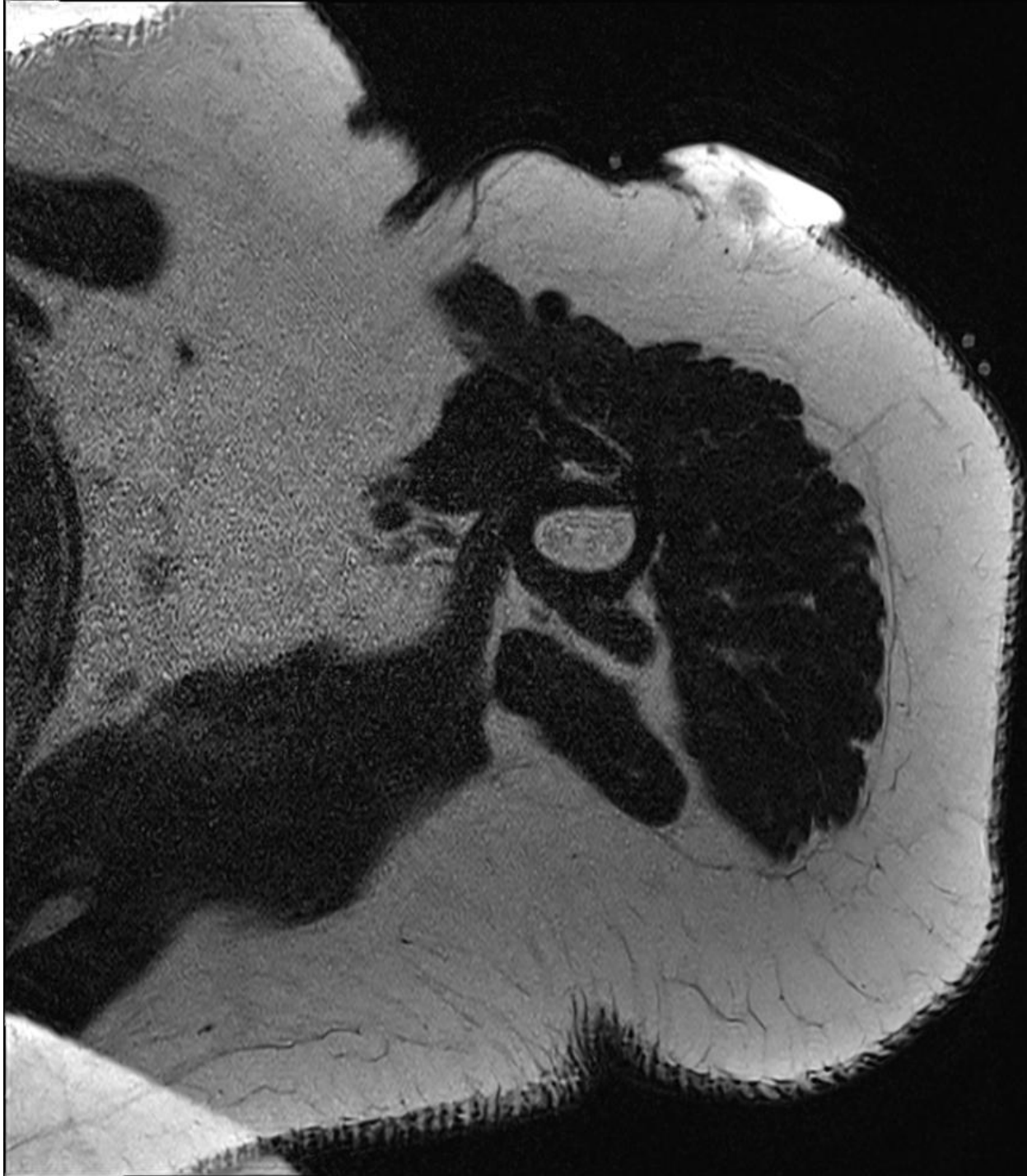

T1WI



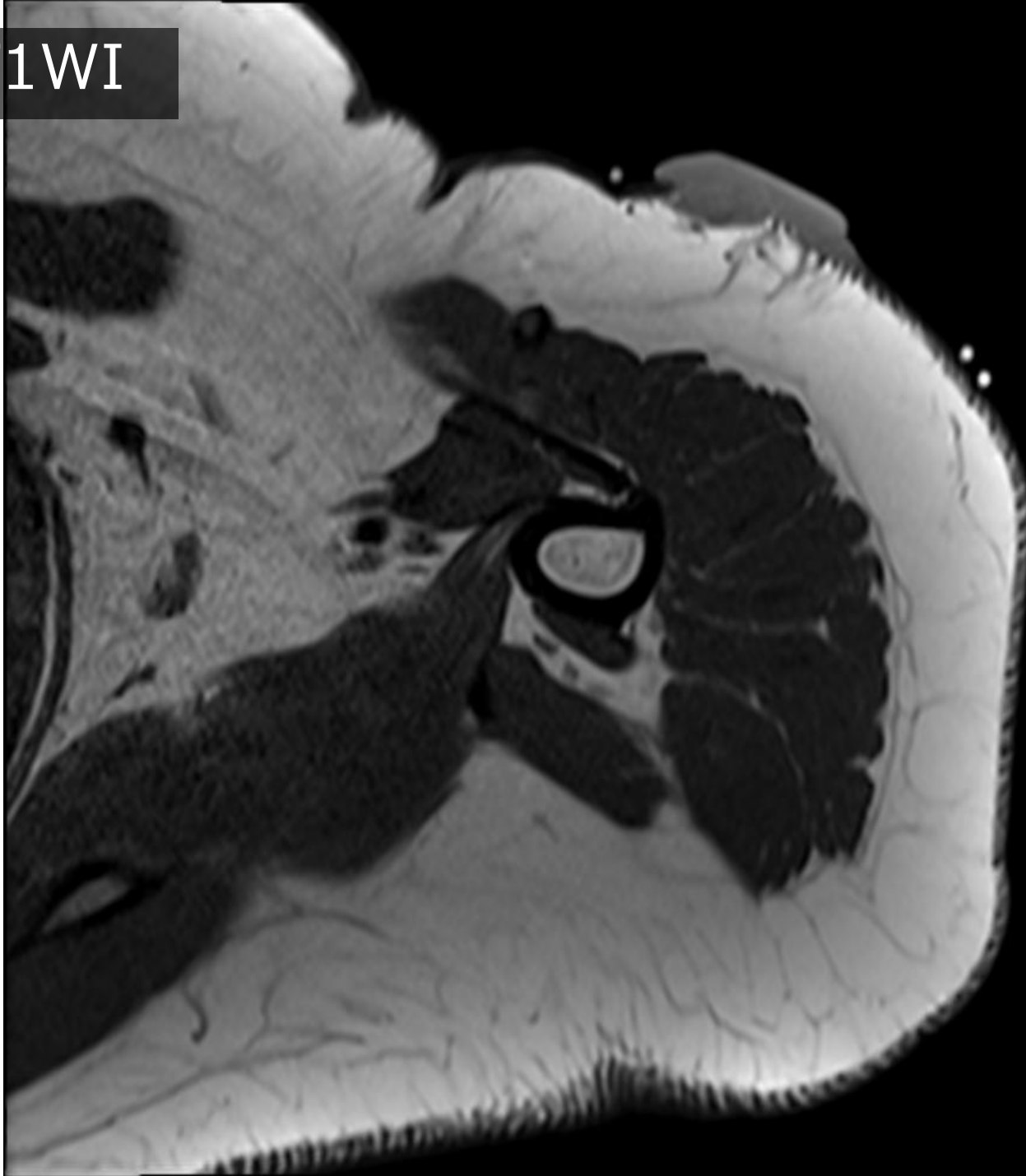

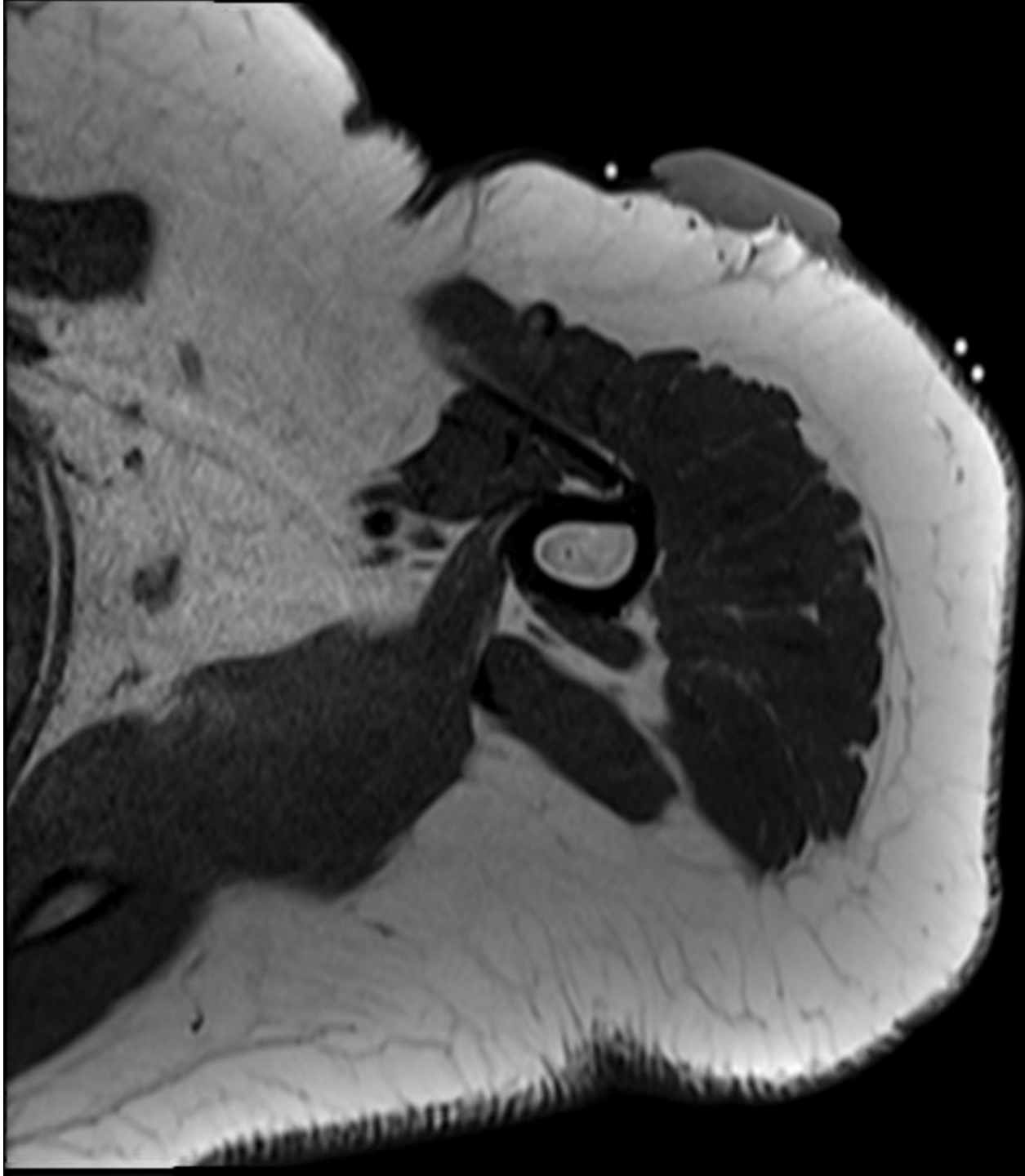

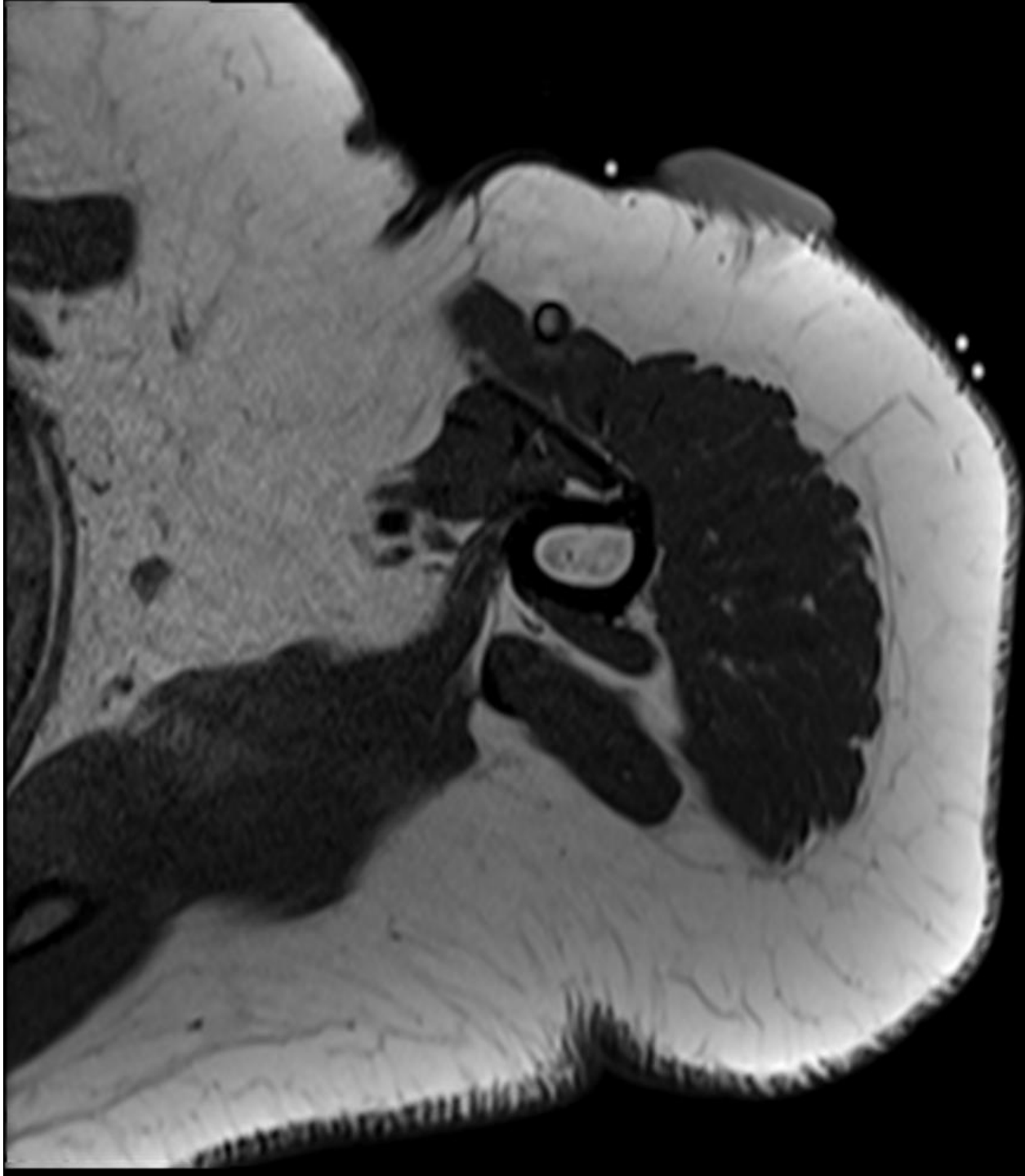

STIR cor



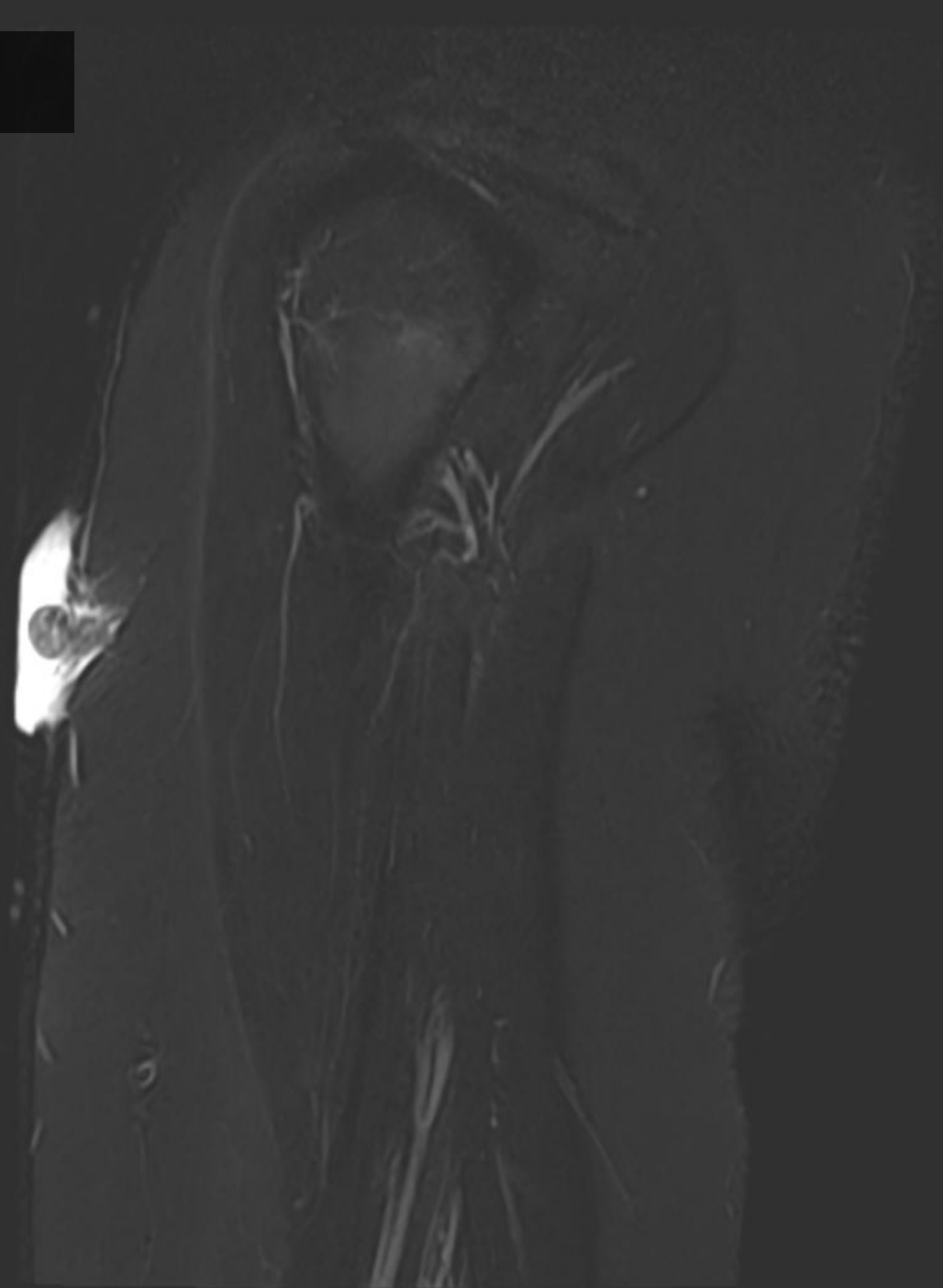

DWI (b=1000)



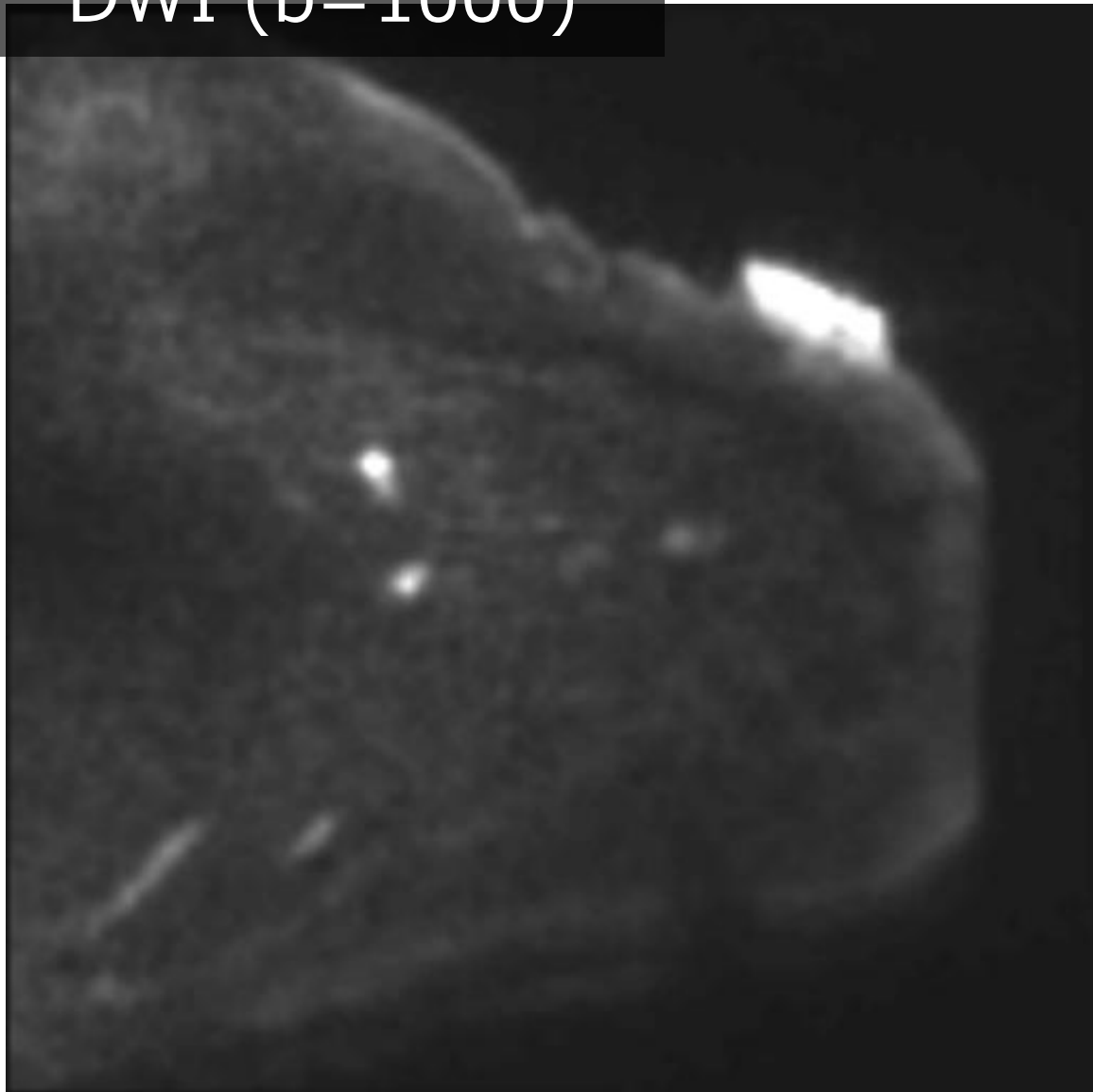

ADC map

