

第36回骨軟部放射線診断セミナー

症例検討

症例：6



※個人特定リスク回避のため症例提示施設を記載していません

症例 6：20歳台 女性

- 病歴：右下腿痛。小学生の頃から右下腿外側の疼痛があったが、半年前から症状が悪化し、持続痛となり、精査加療目的に紹介受診された。右下腿骨化性筋炎で4年前に短期間の通院歴あり。
- 既往歴や内服歴：痛風、脂質異常症
- 身体所見：右下腿前外側痛。皮膚の色調変化なし。腫脹なし。膝関節の可動域制限なし。

- Key画像



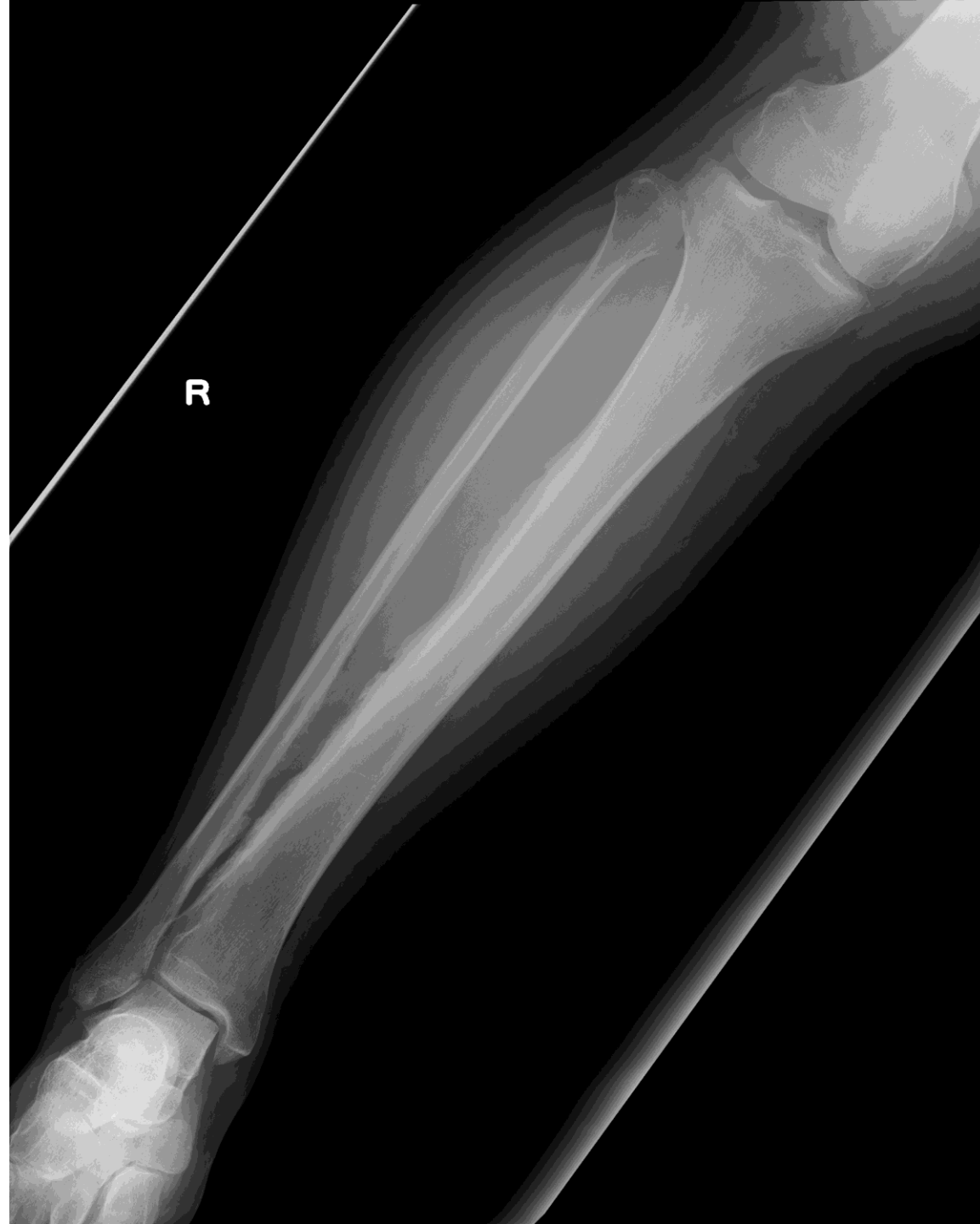

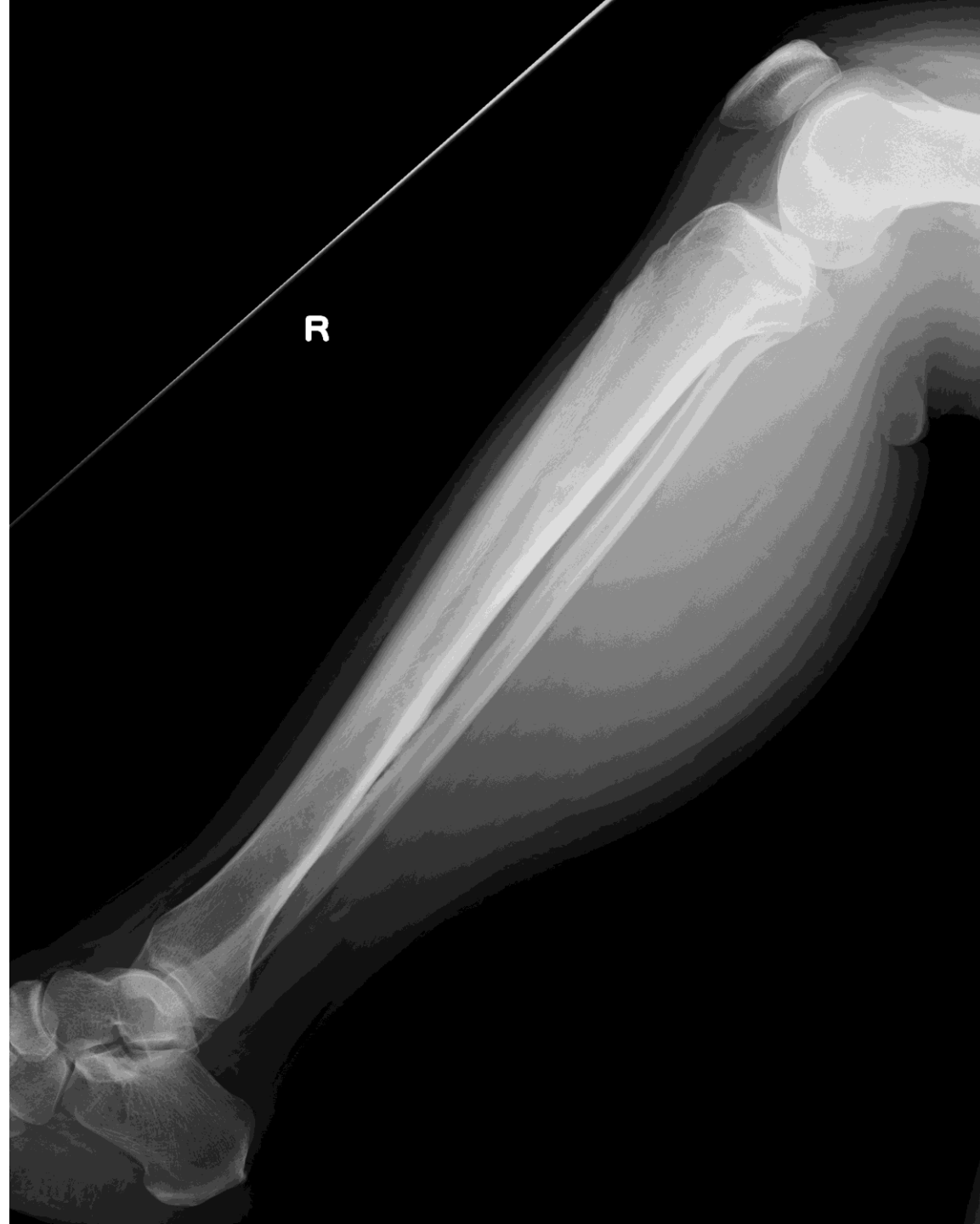

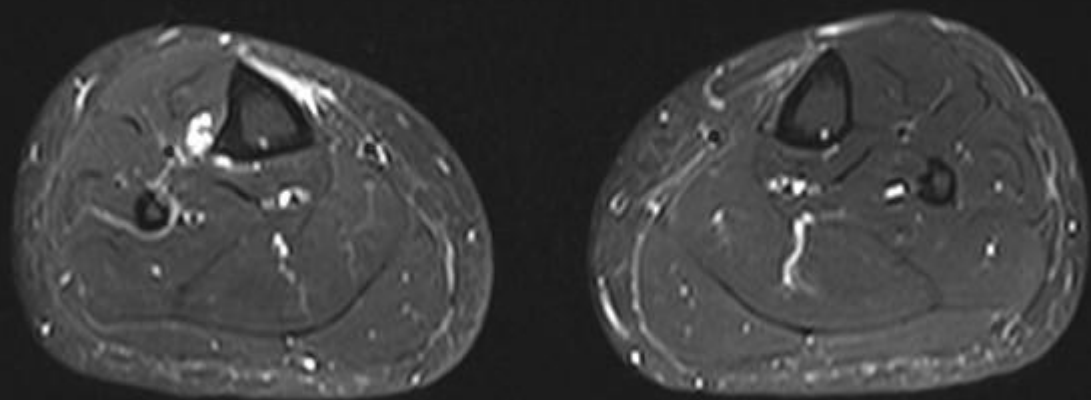

STIR



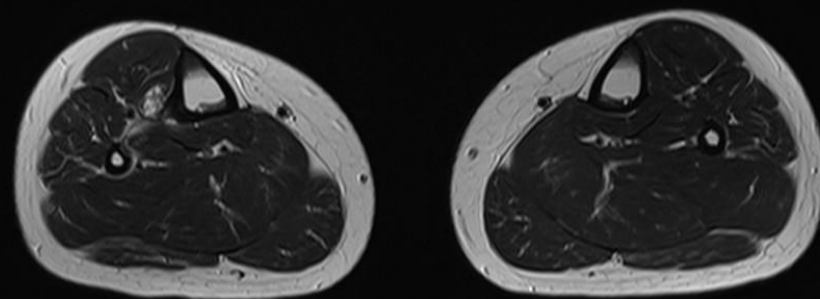

T2WI



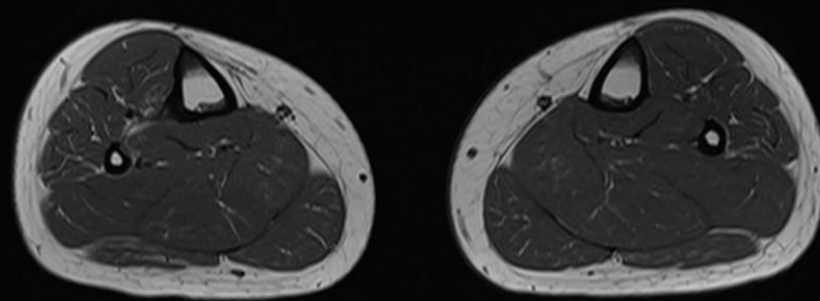

T1WI

