

第36回骨軟部放射線診断セミナー

症例検討

症例：5



※個人特定リスク回避のため症例提示施設を記載していません

症例 5 : 40歳台 女性

- 病歴：一か月前から増悪する右鼠経部痛
- 既往歴や内服歴：生来健康
- 身体所見：右鼠経部の自発痛と圧痛
- 血液生化学検査：正常範囲内

- Key画像



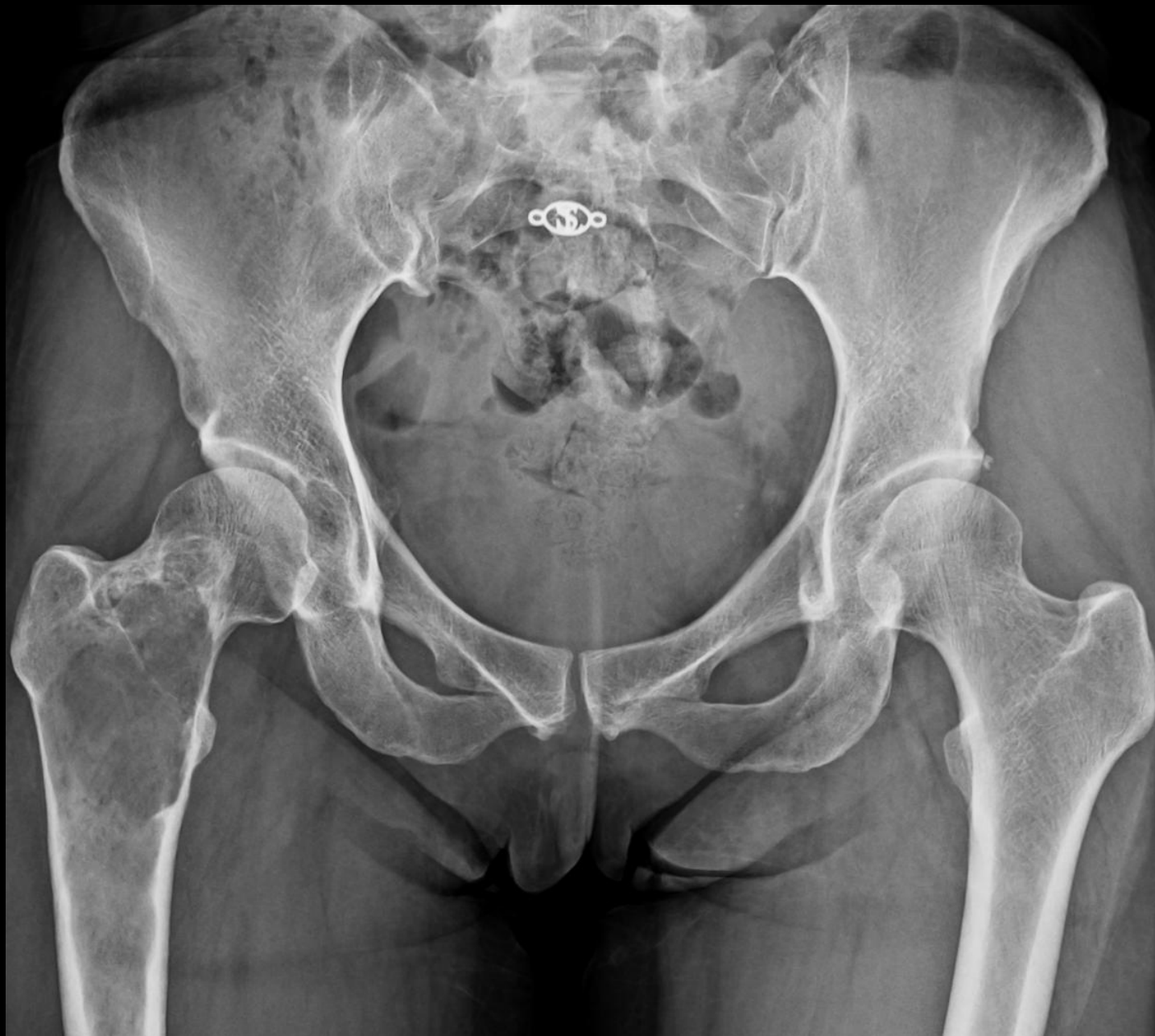

外旋位で撮影した股関節正面像

- Key画像



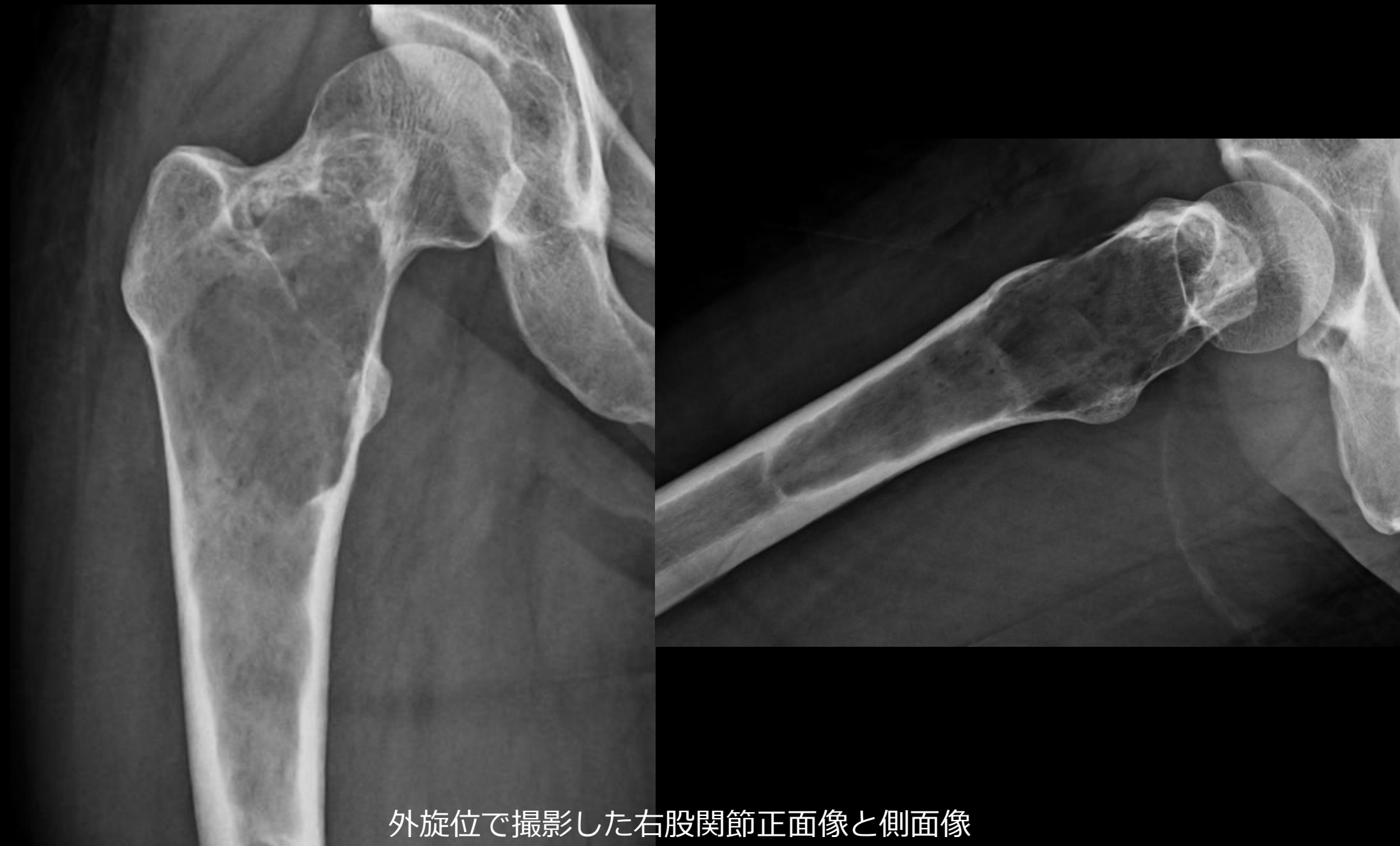

外旋位で撮影した右股関節正面像と側面像

• Key画像



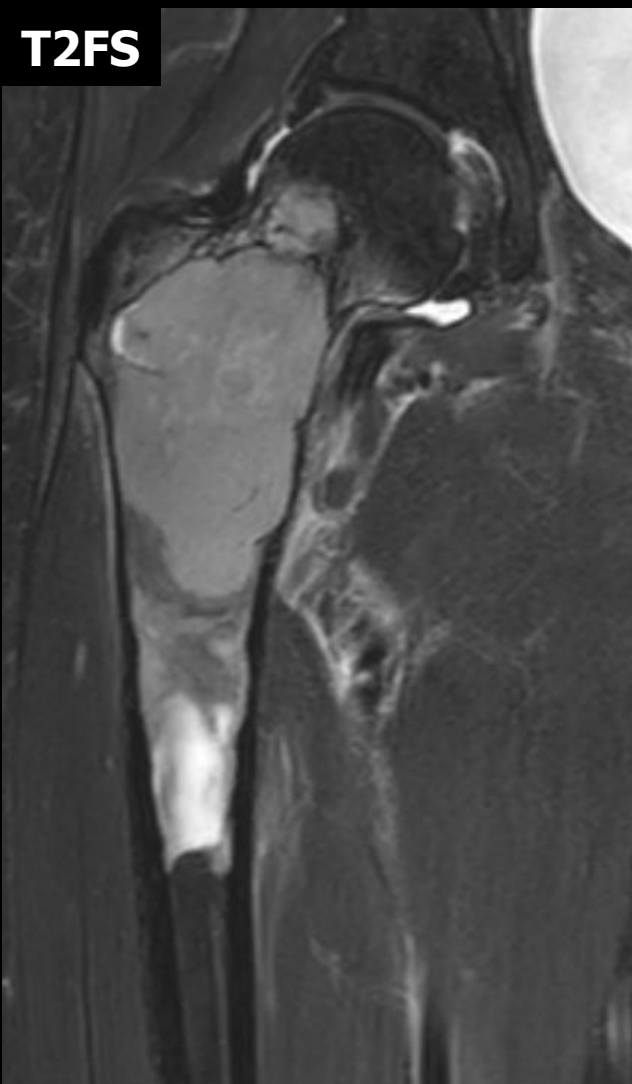

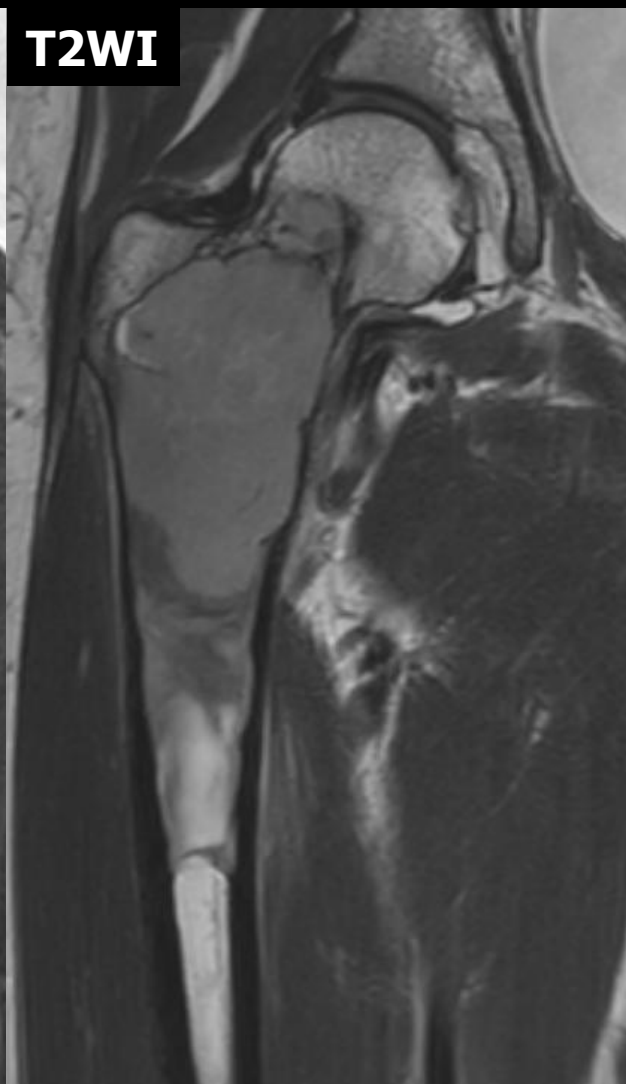

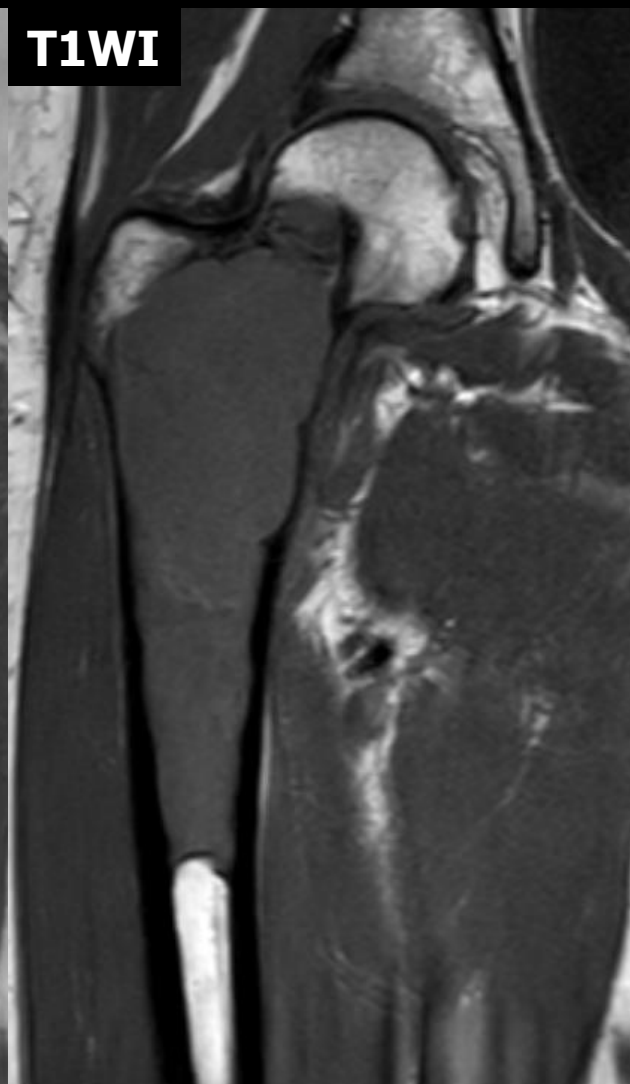

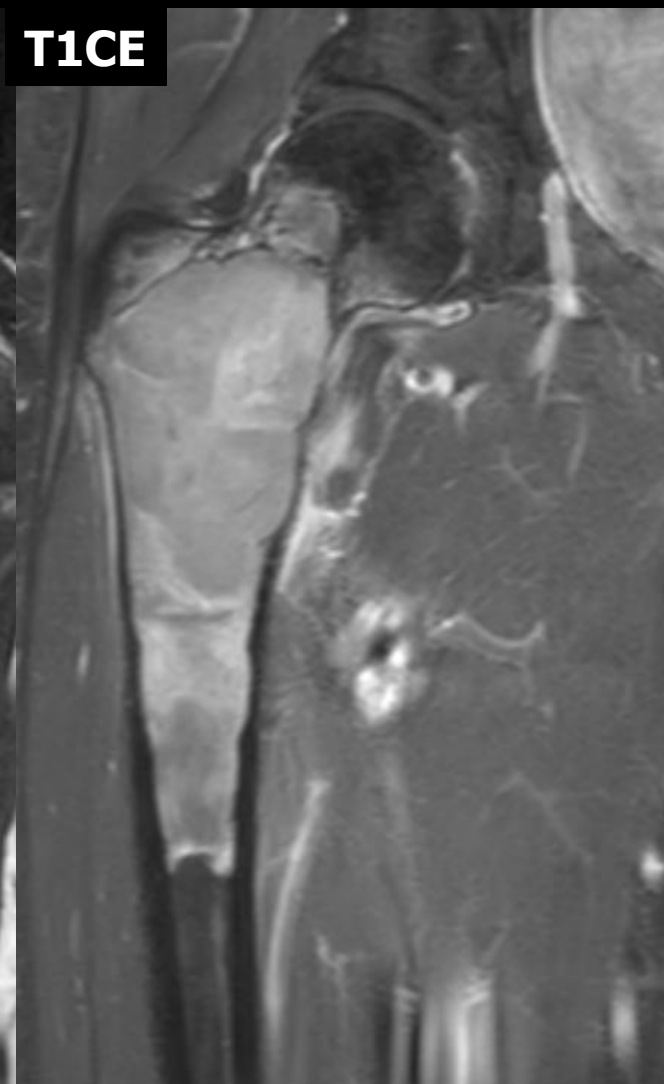

- Key画像



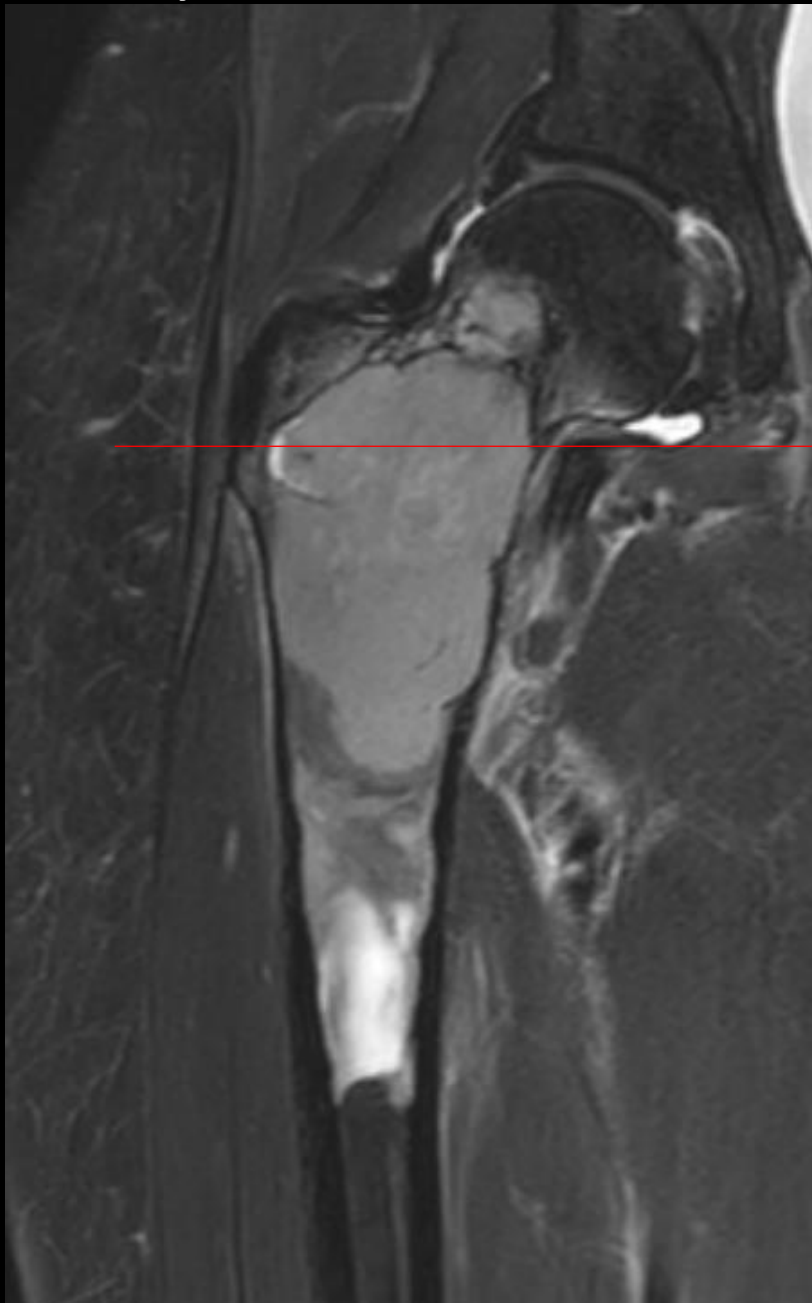

T2FS



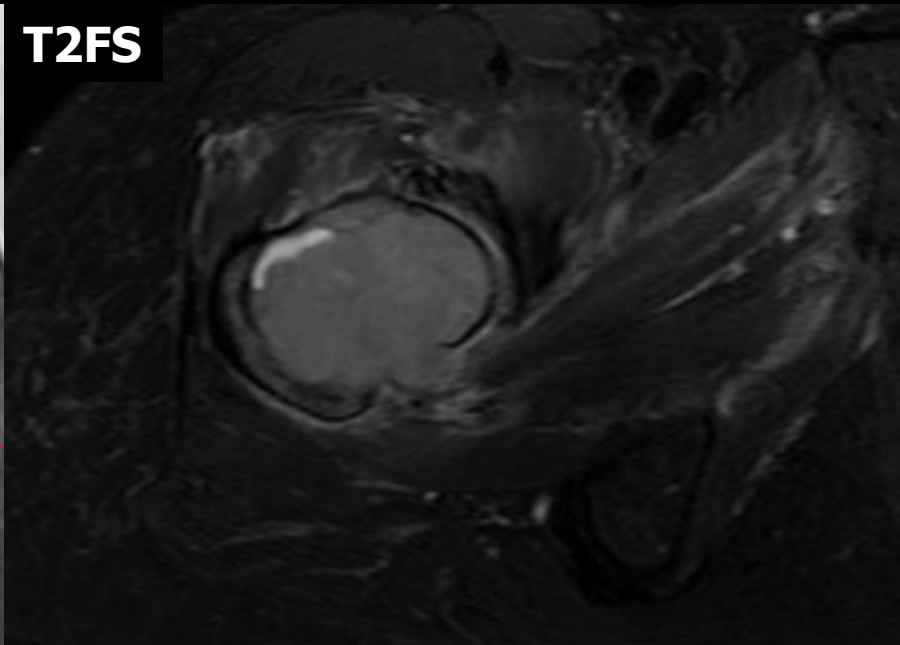

b1000



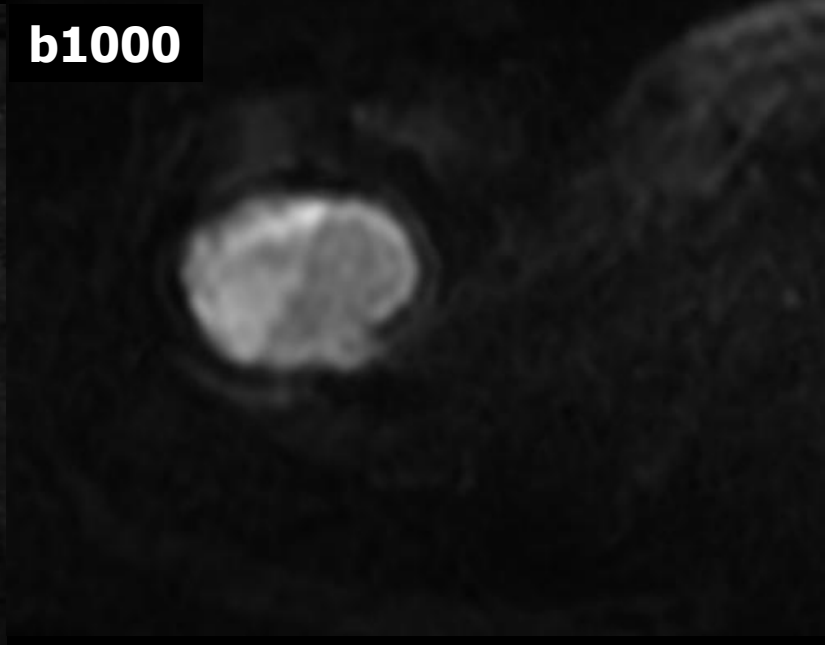

T1CE



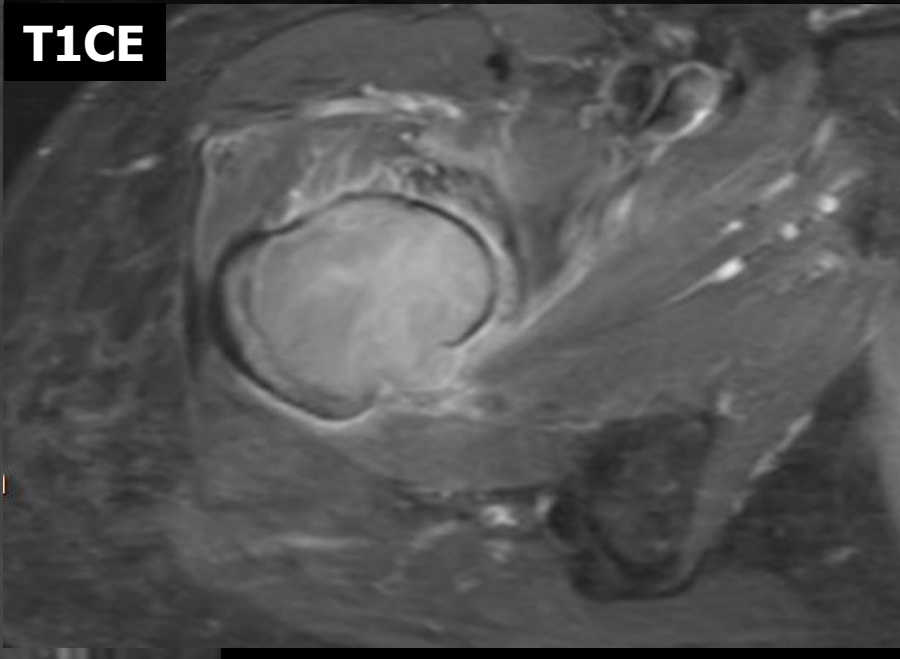

ADC



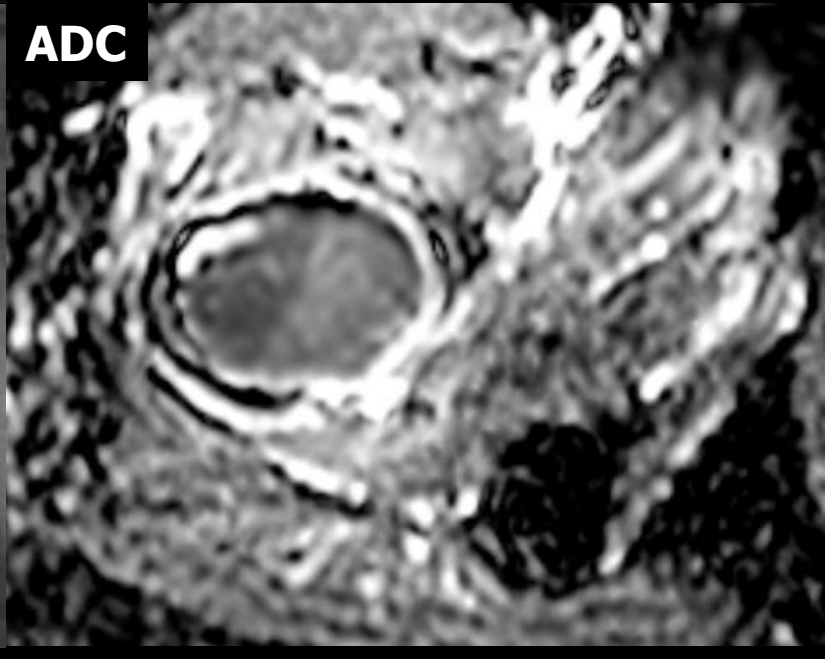

- Key画像



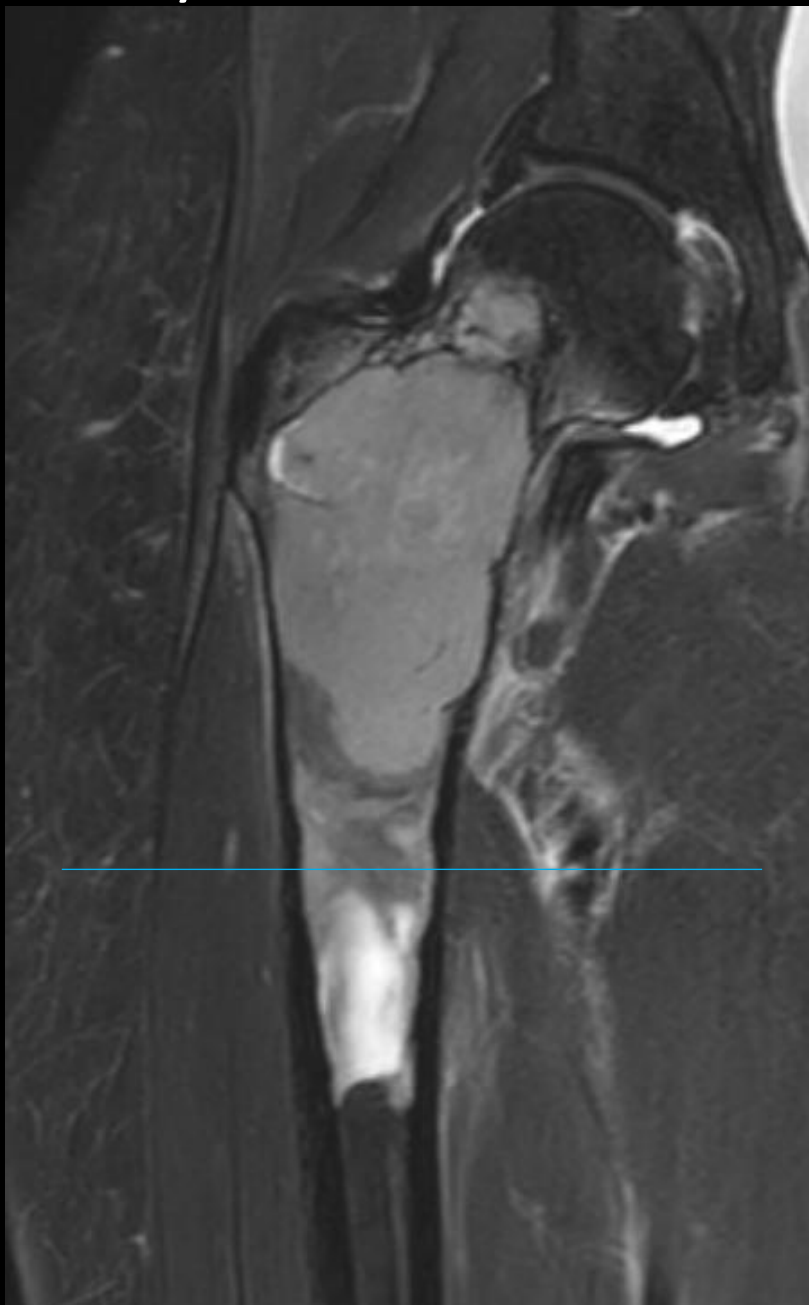

T2FS



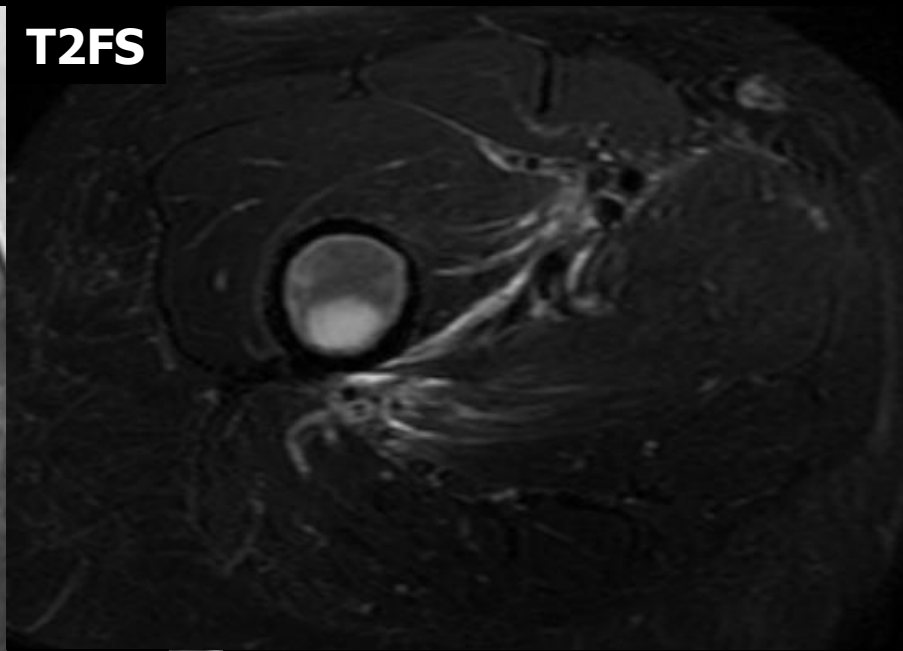

b1000



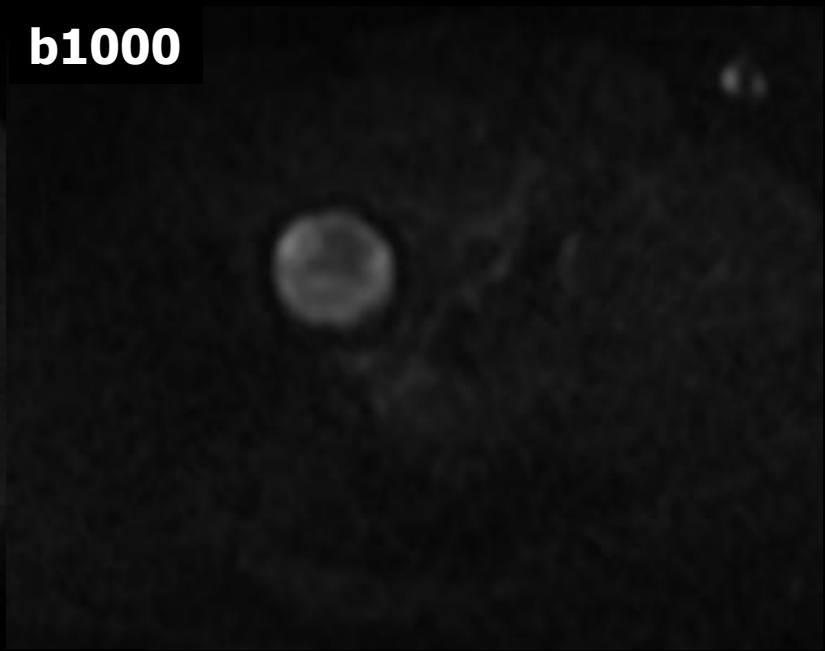

T1CE



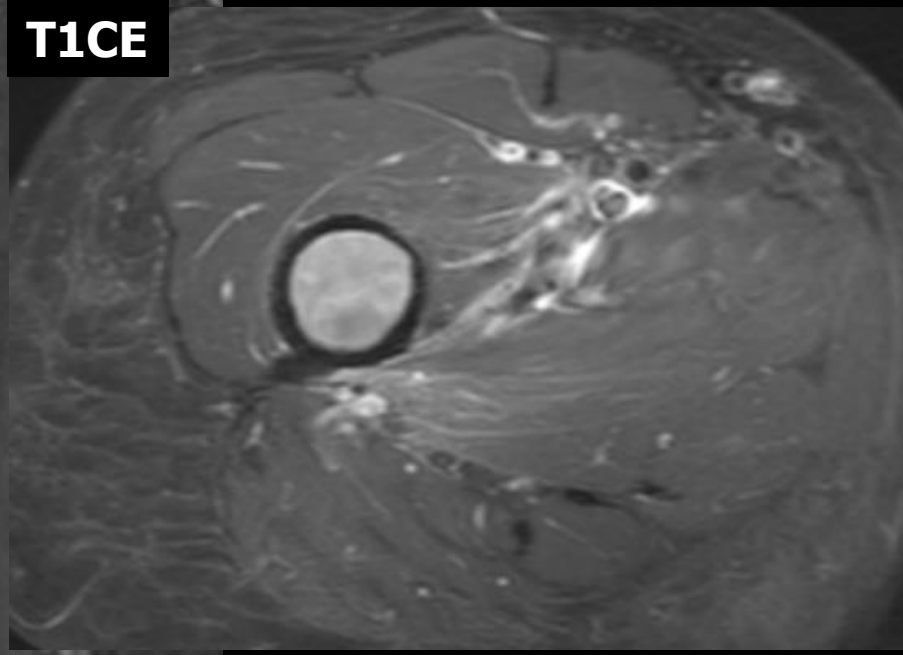

ADC



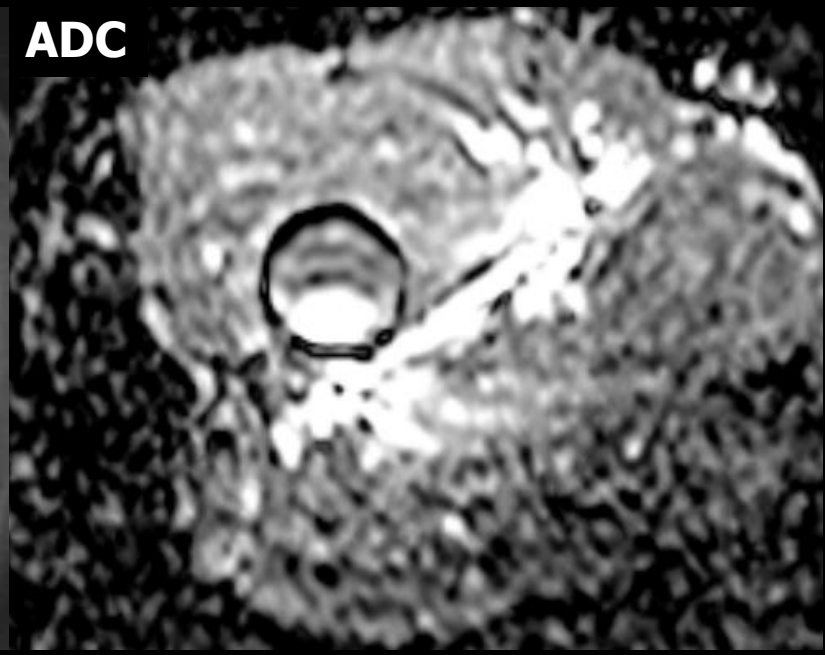

- Key画像

