

第36回骨軟部放射線診断セミナー

症例検討

症例：2



※個人特定リスク回避のため症例提示施設を記載していません

症例 2：40歳台 男性

- 主訴：左大腿部腫瘍
- 病歴：1年前から左大腿遠位部前面の腫瘍を自覚。
最近左膝の腫脹と疼痛も出現した。
- 既往歴や内服歴：特記事項なし
- 身体所見：左大腿遠位部前面に硬い腫瘍を触知
可動性不良
- 血液検査：ある項目の数値が高値

左膝関節単純x線写真 正面像・側面像



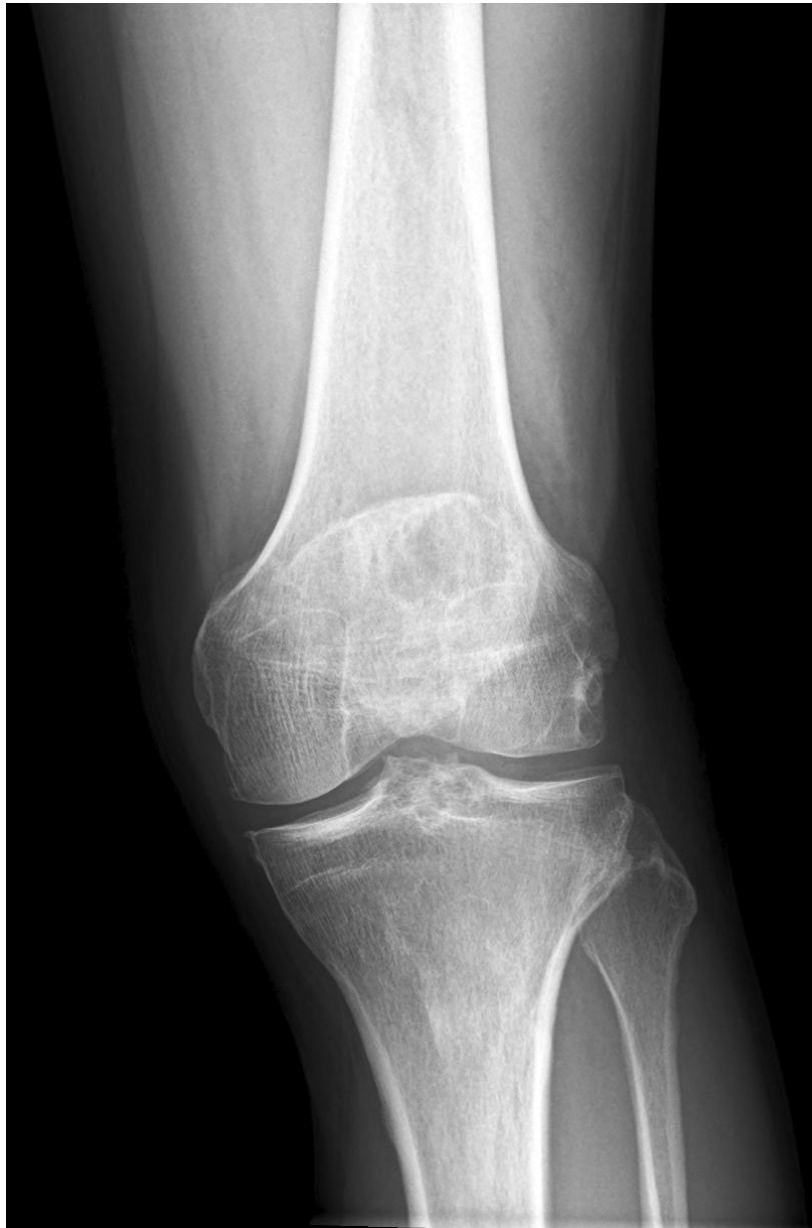

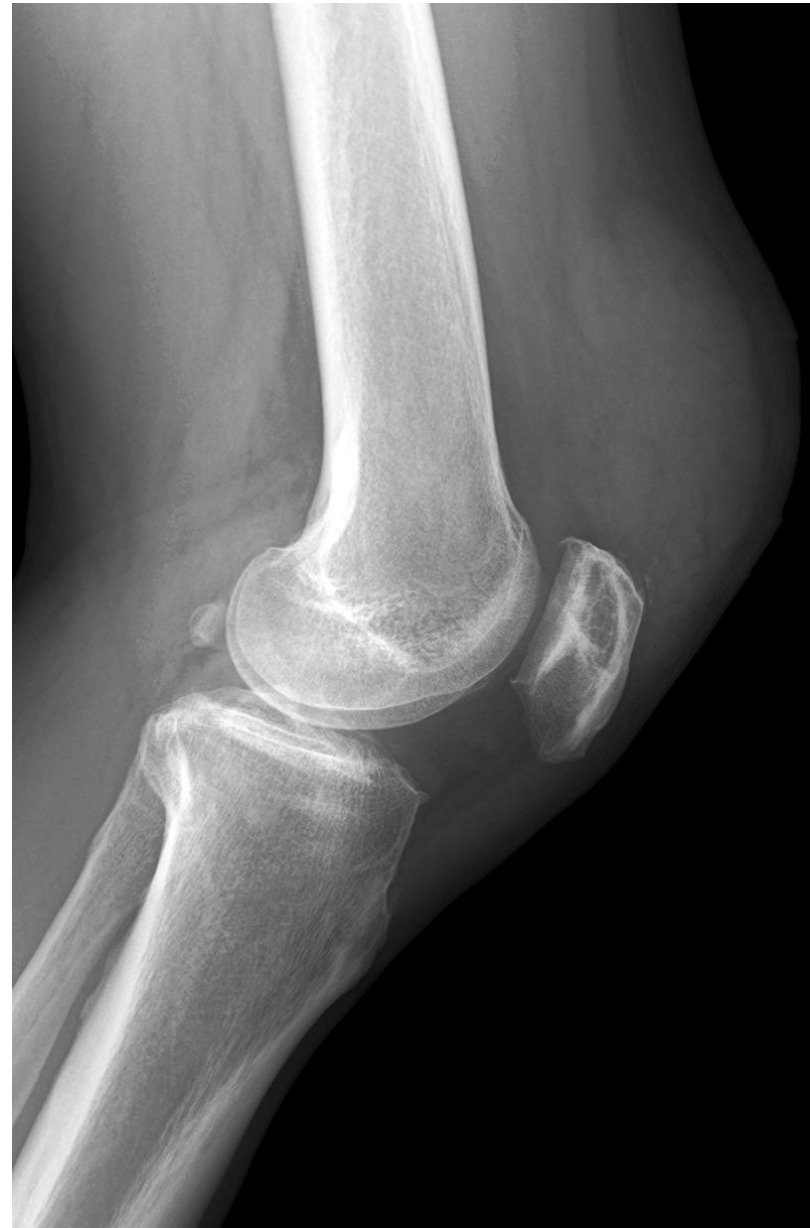

左膝関節MRI



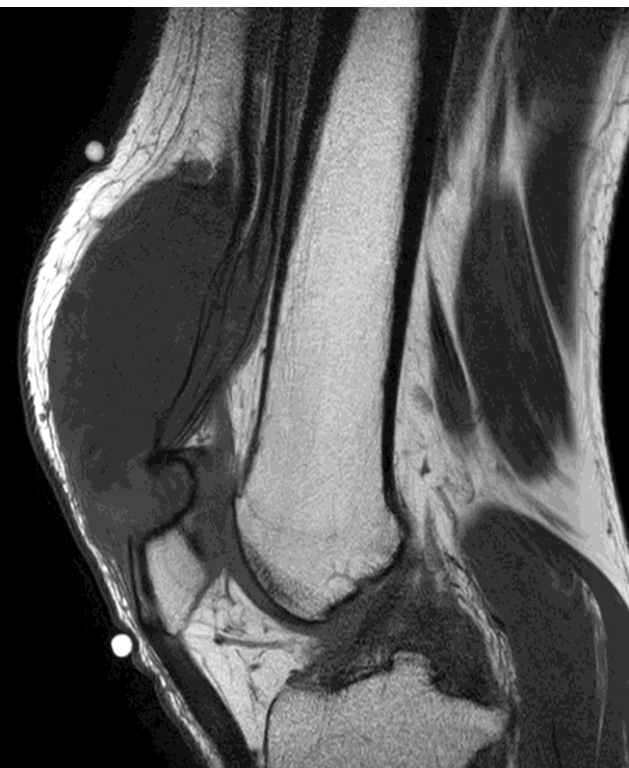

T1WI



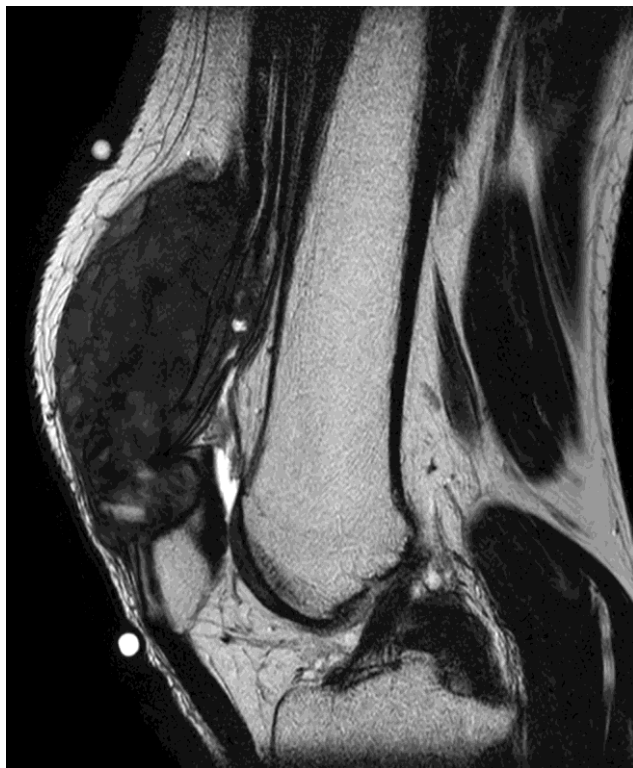

T2WI



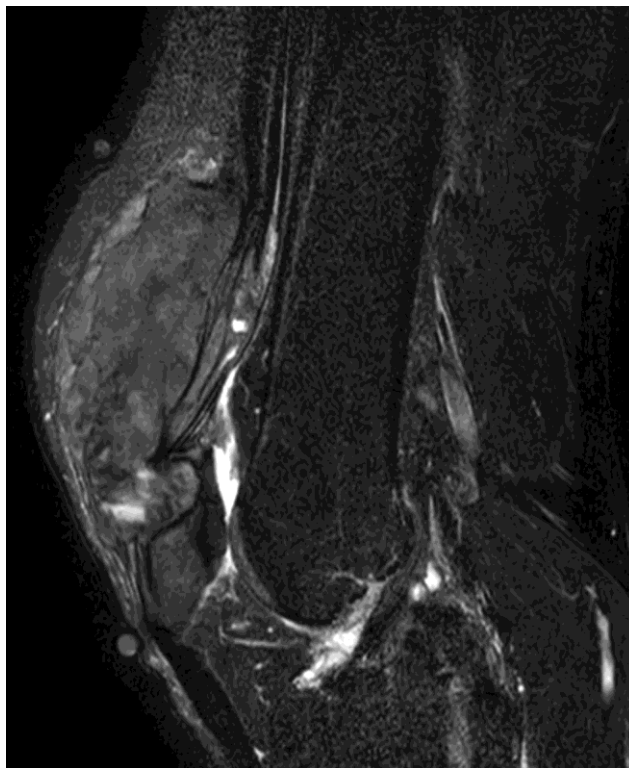

脂肪抑制
T2WI

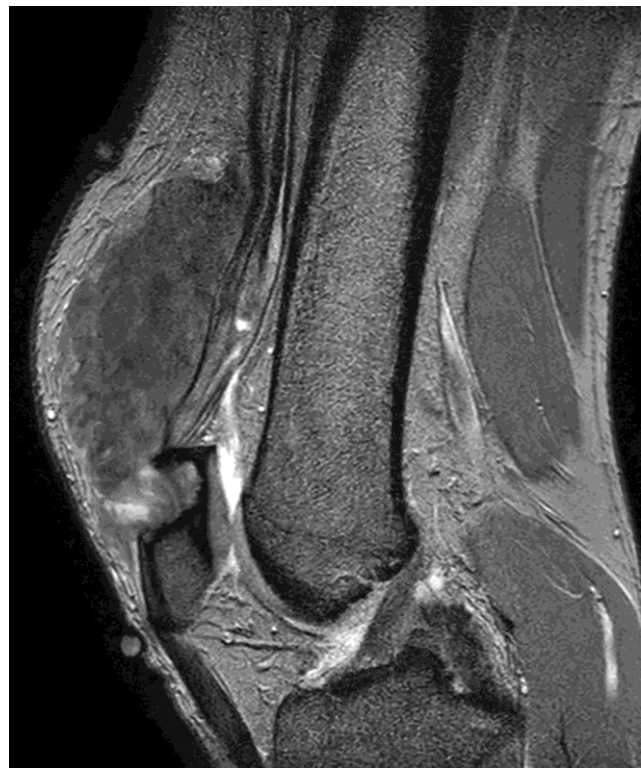

T2 * WI

左膝関節MRI



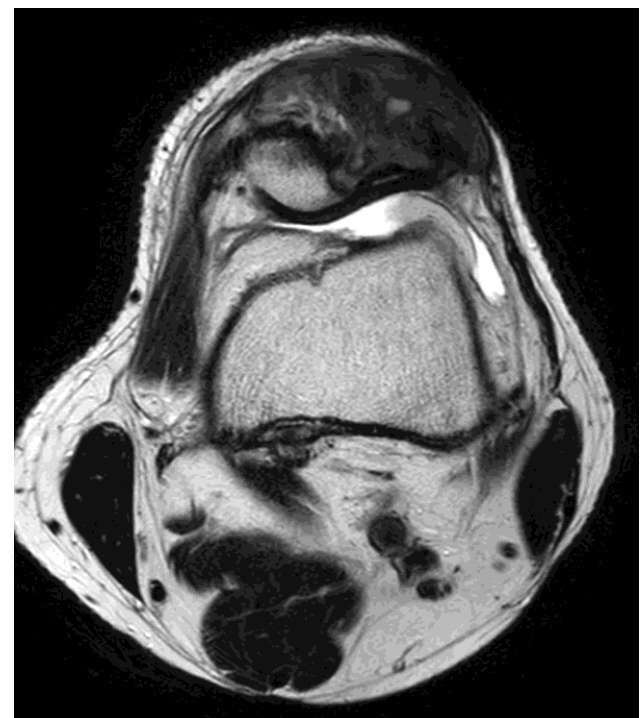

T2WI



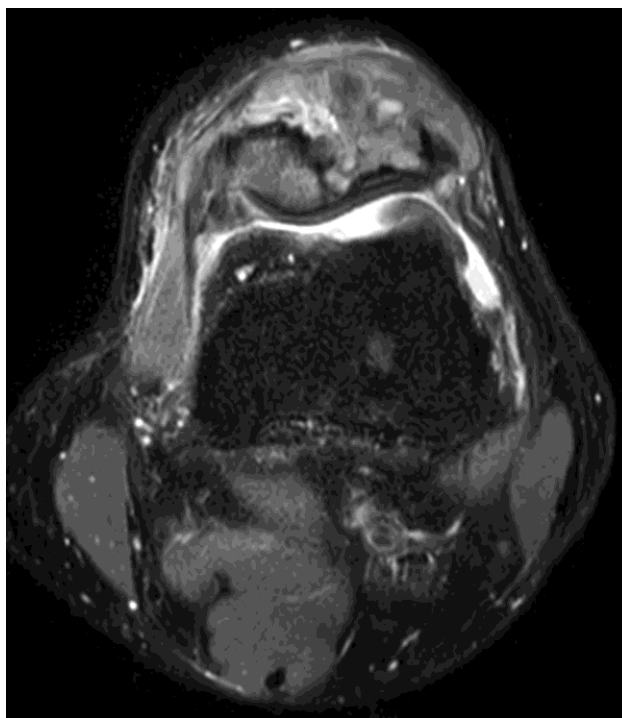

脂肪抑制
T2WI



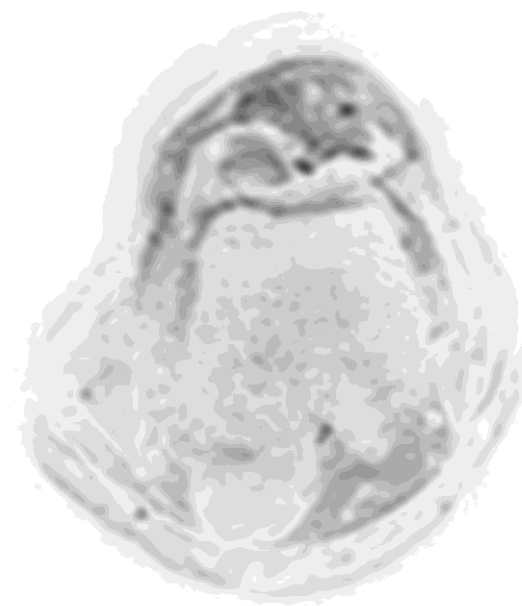

DWI



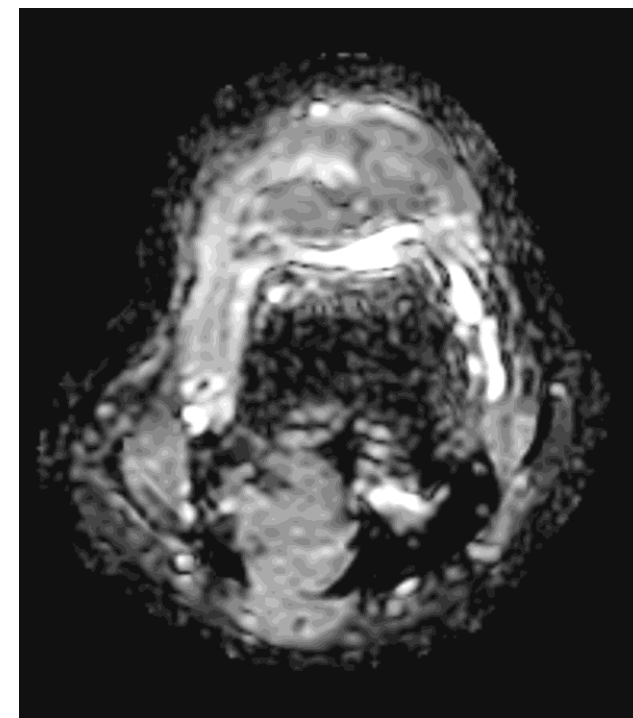

ADC

左膝関節MRI T2WI冠状断像



