

第36回骨軟部放射線診断セミナー

症例検討

症例：1



※個人特定リスク回避のため症例提示施設を記載していません

症例 1 : 30歳台 女性

- 主訴：左膝関節痛

- 病歴：

3ヶ月前から左膝関節痛を自覚し、近医整形外科を受診、MRI検査で左膝蓋骨内の信号変化を認めたが経過観察となっていた。疼痛増強あり歩行困難となったため、精査加療目的に当院紹介。

• 既往歴/併存疾患：

なし

• 外傷歴：

なし

• 身体所見：

腫脹なし

熱感なし

松葉杖歩行

安静時痛なし

動作時痛あり

可動制限あり

• 血液検査：

WBC	4750	/ μ L
Hb	11.5	g/dL
Plt	20.6万	/ μ L
CRP	0.04	mg/dL
Ca	8.9	mg/dL
無機IP	3.4	mg/dL
ALP(IFCC)	69	IU/L
赤沈1時間値	37	mm/hr

Xp



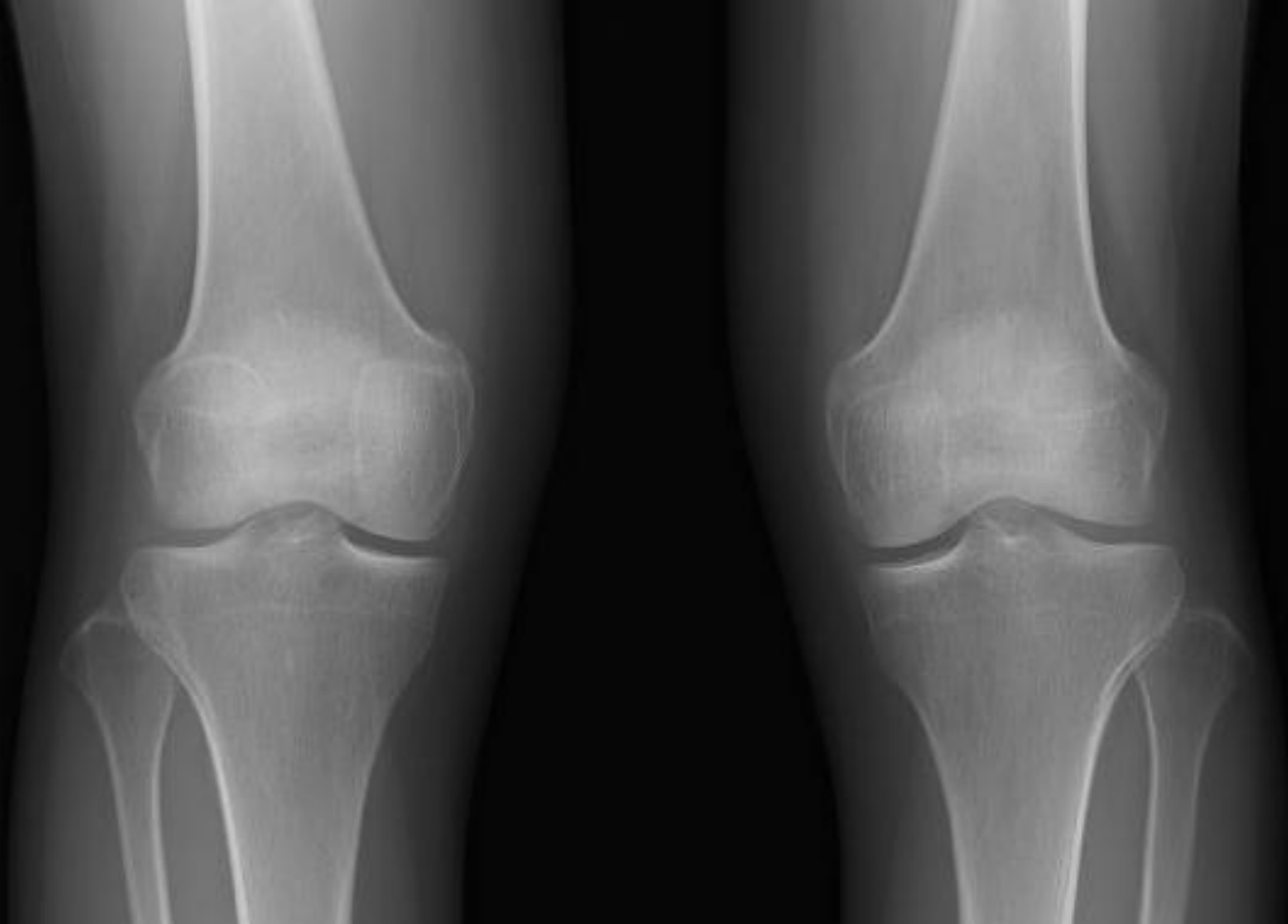

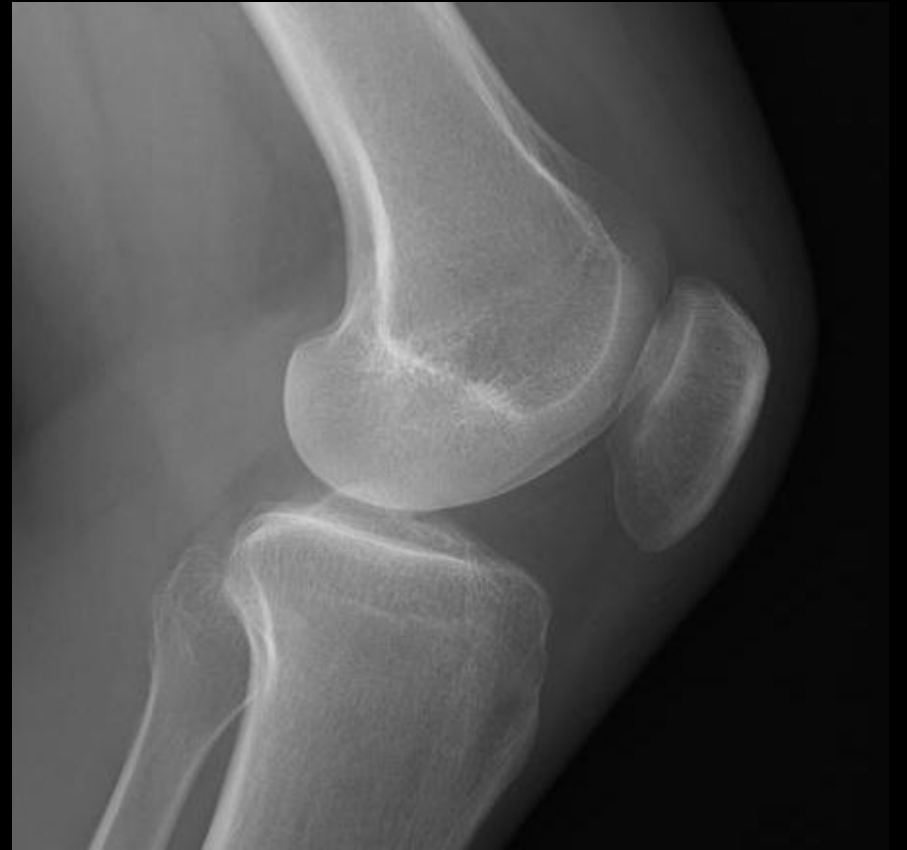

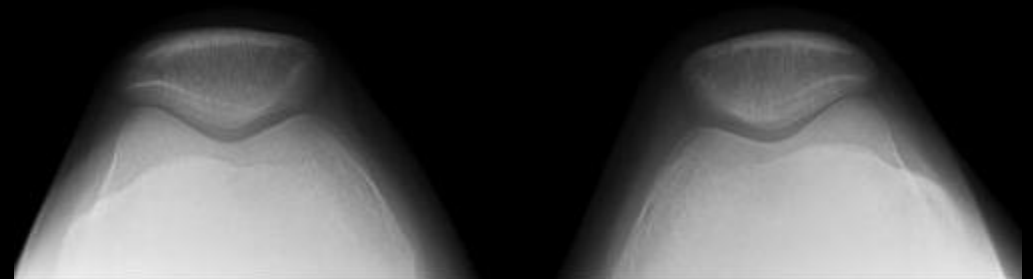

MRI



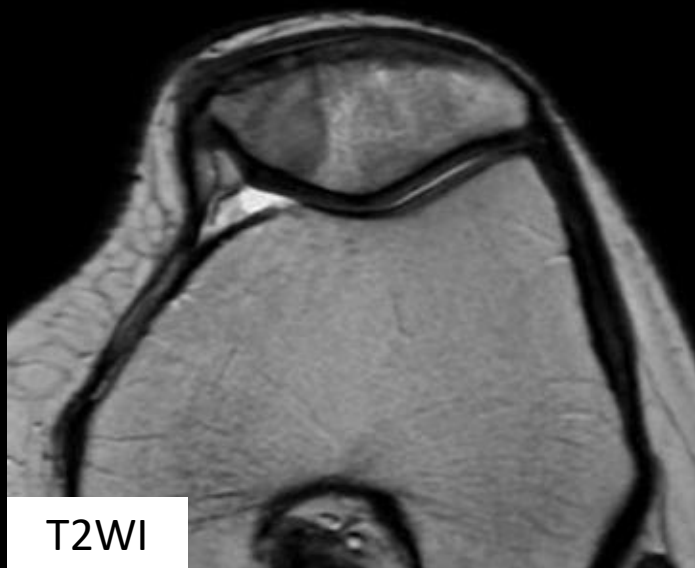

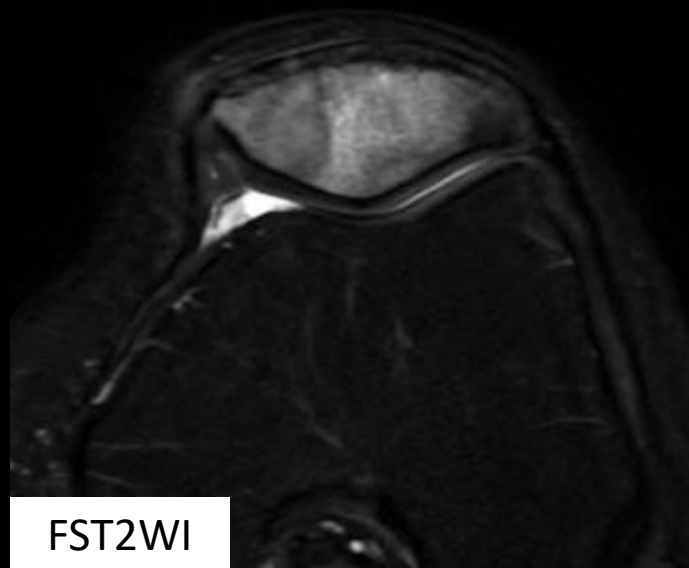

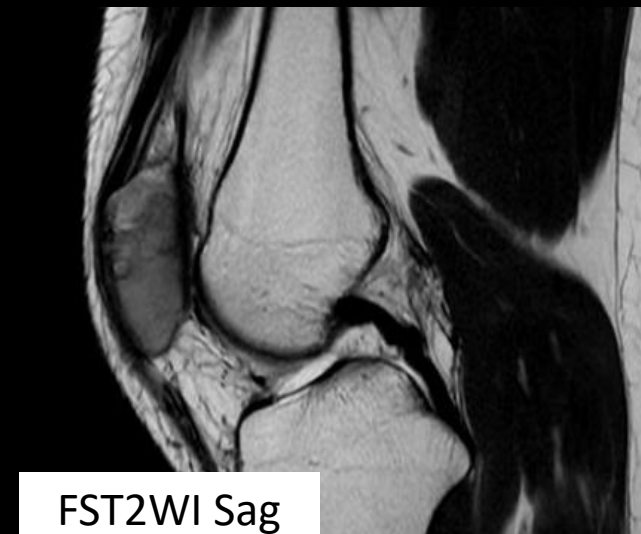

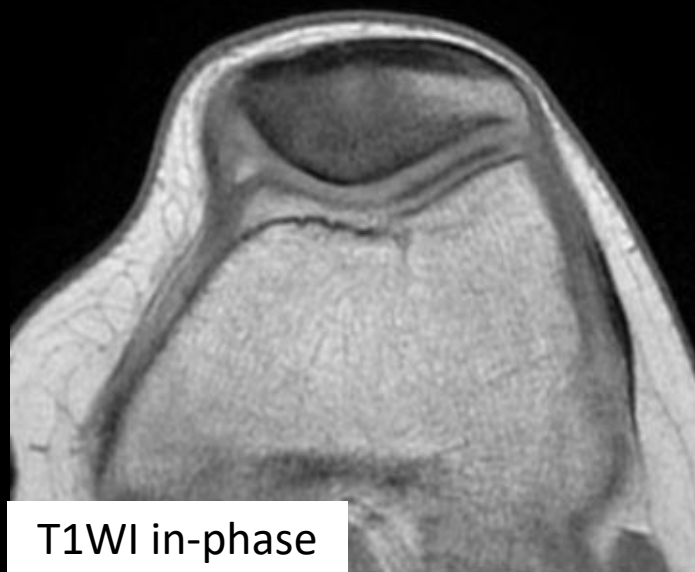

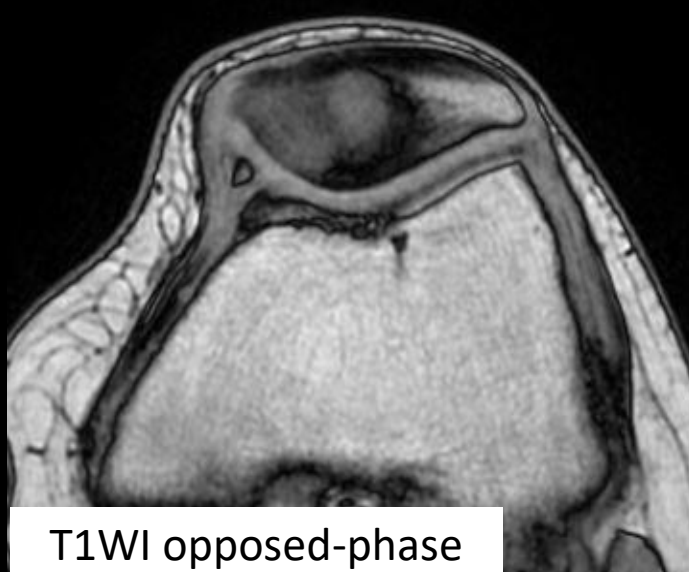

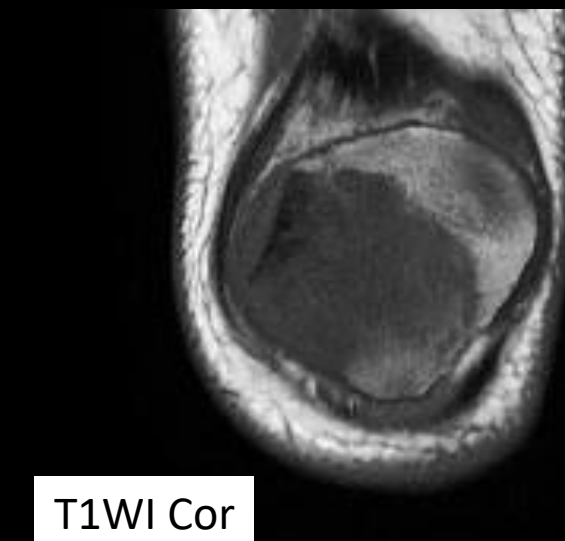

MRI



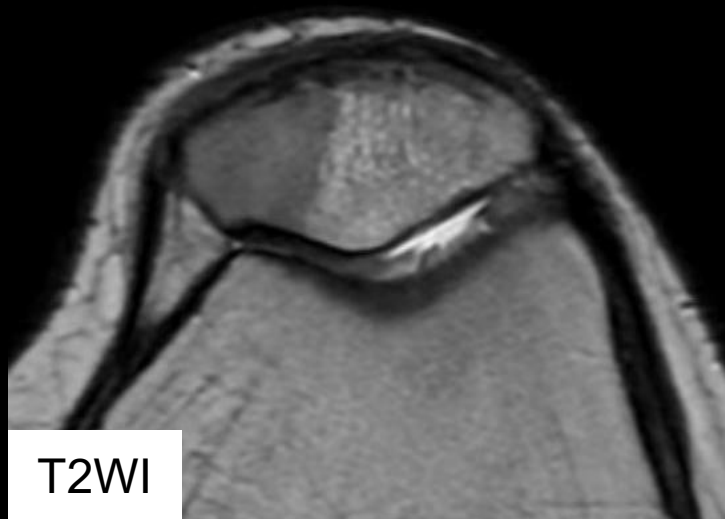

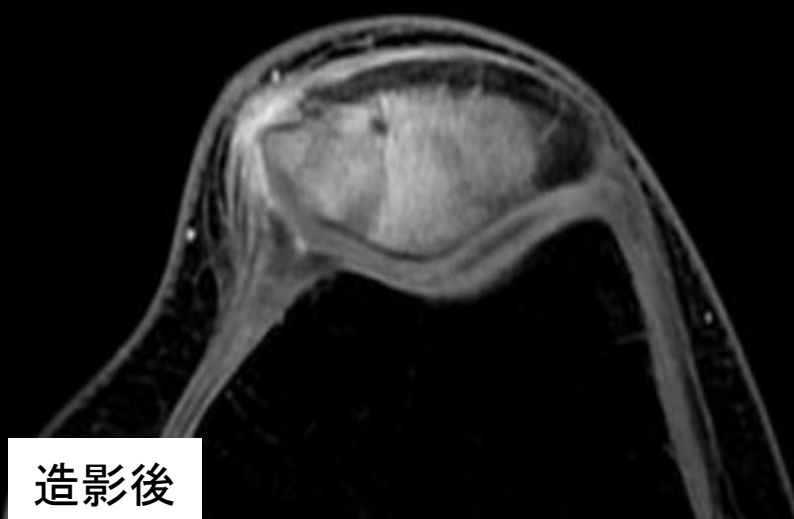

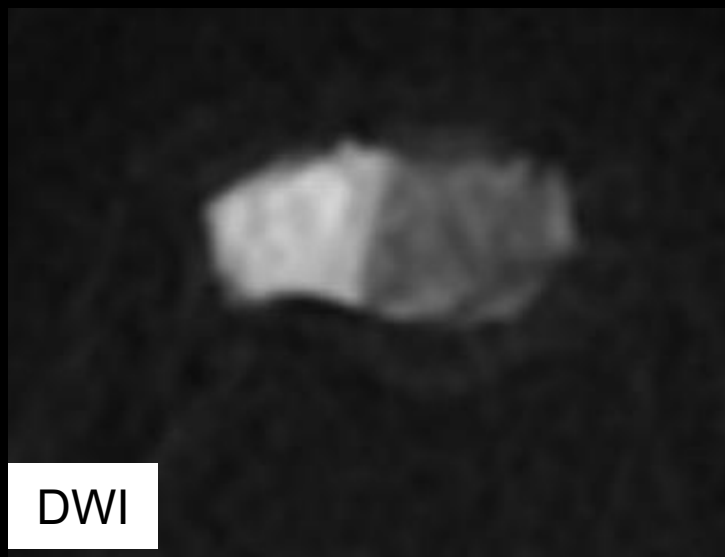

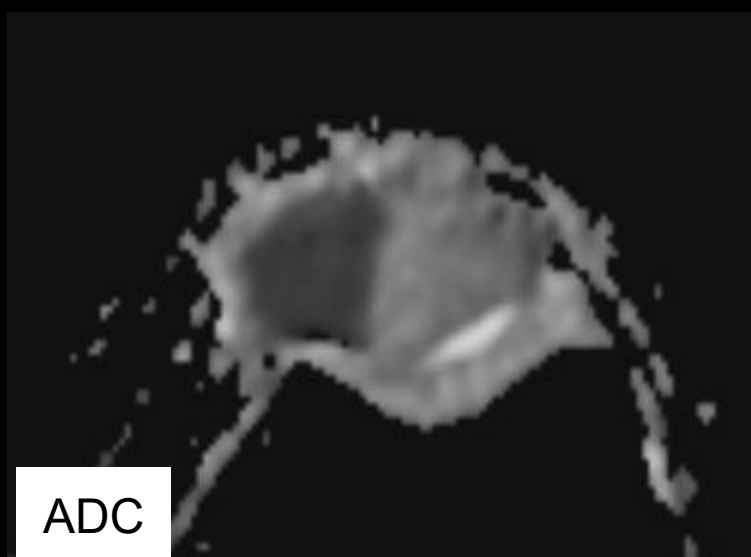

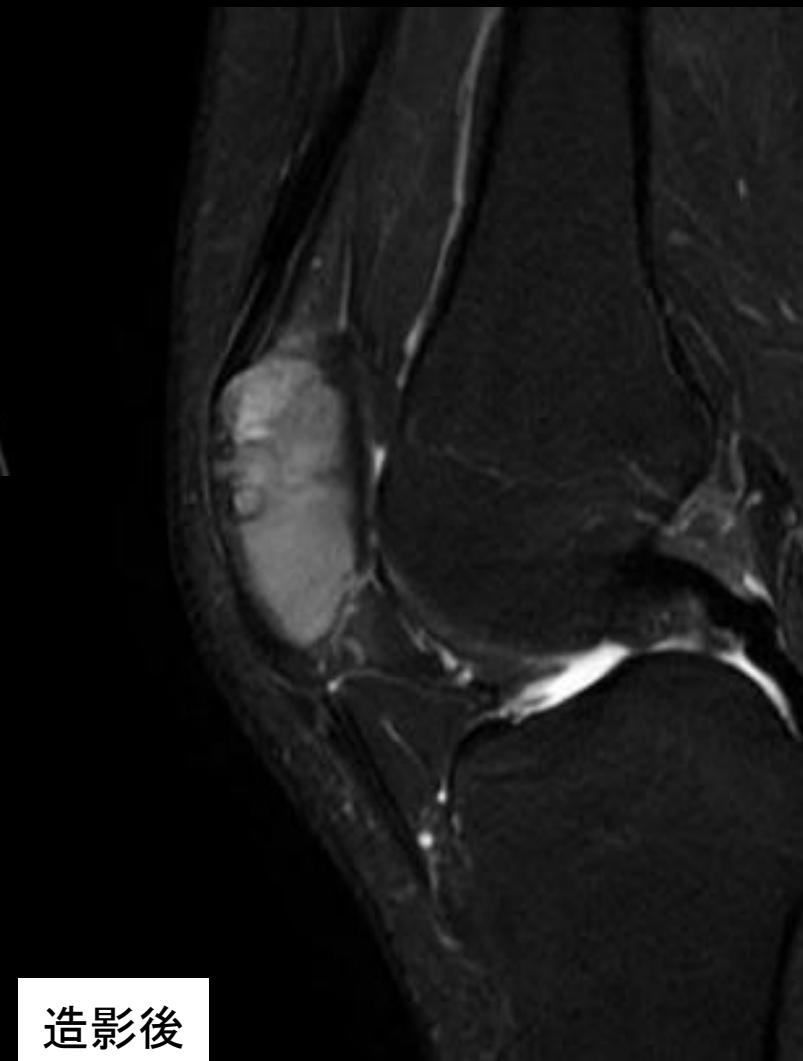

CT

