

徳島症例3 9歳、男児

- 病歴：2年前から歩行の異常を指摘されていたが、痛みはなかった。1年前より両側股関節痛を、3か月前より臀部痛を認め、MRIにて仙骨の骨病変を指摘された。
- 身体所見：自発痛はないが動くと臀部痛あり。夜間痛あり。

徳島症例3



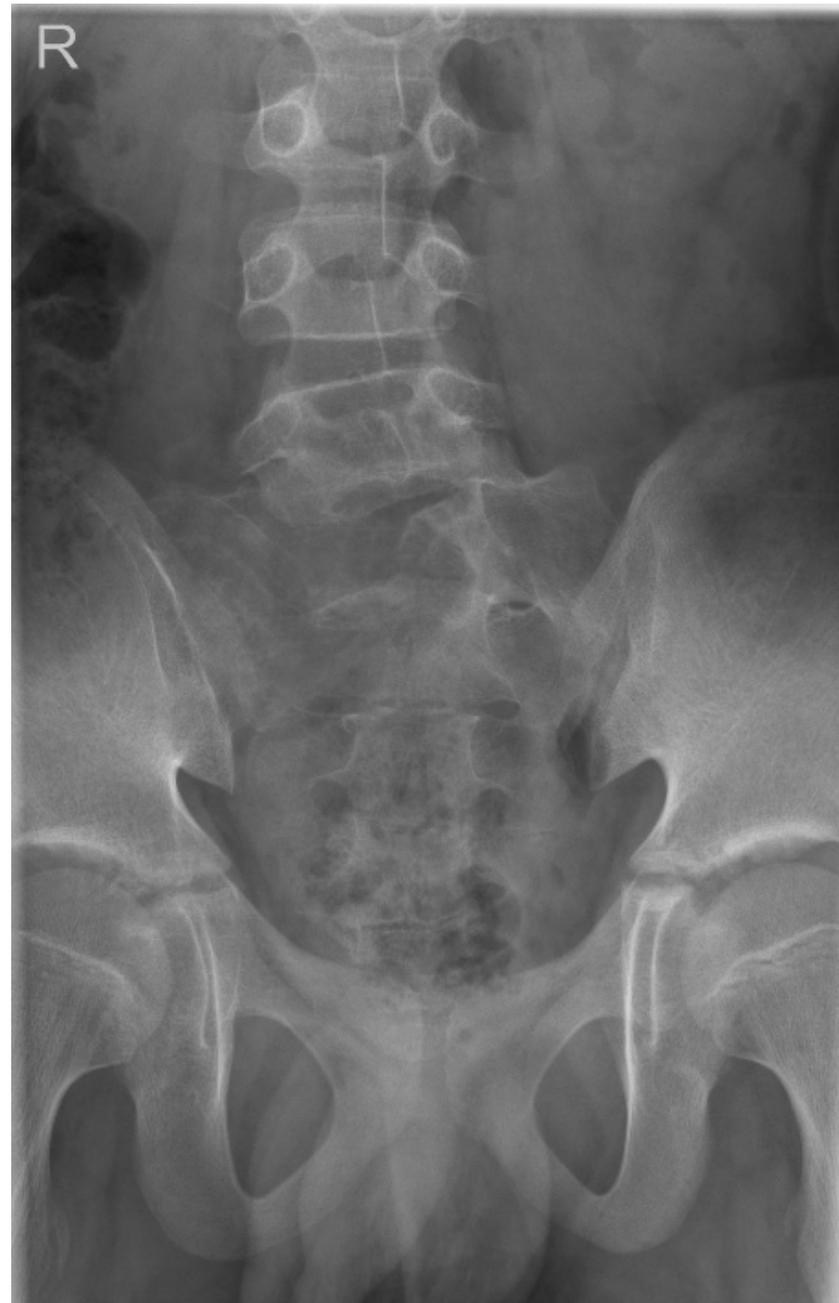

単純X線写真正面像



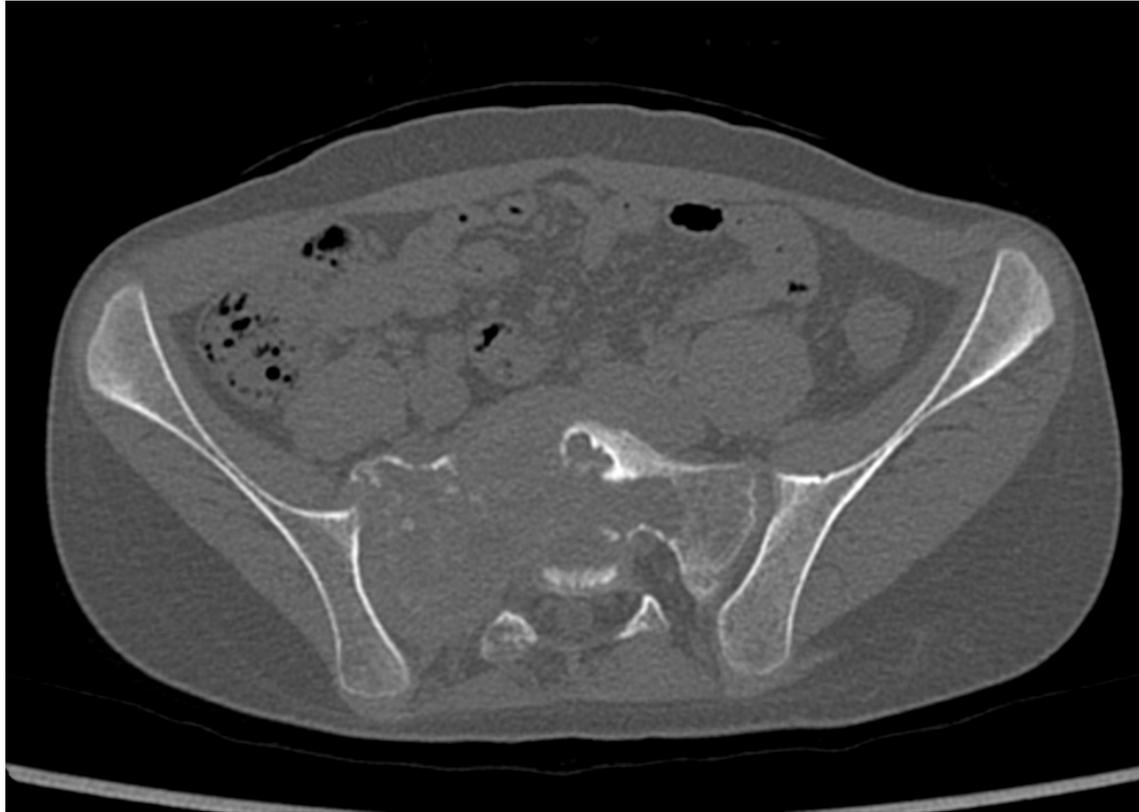

単純CT



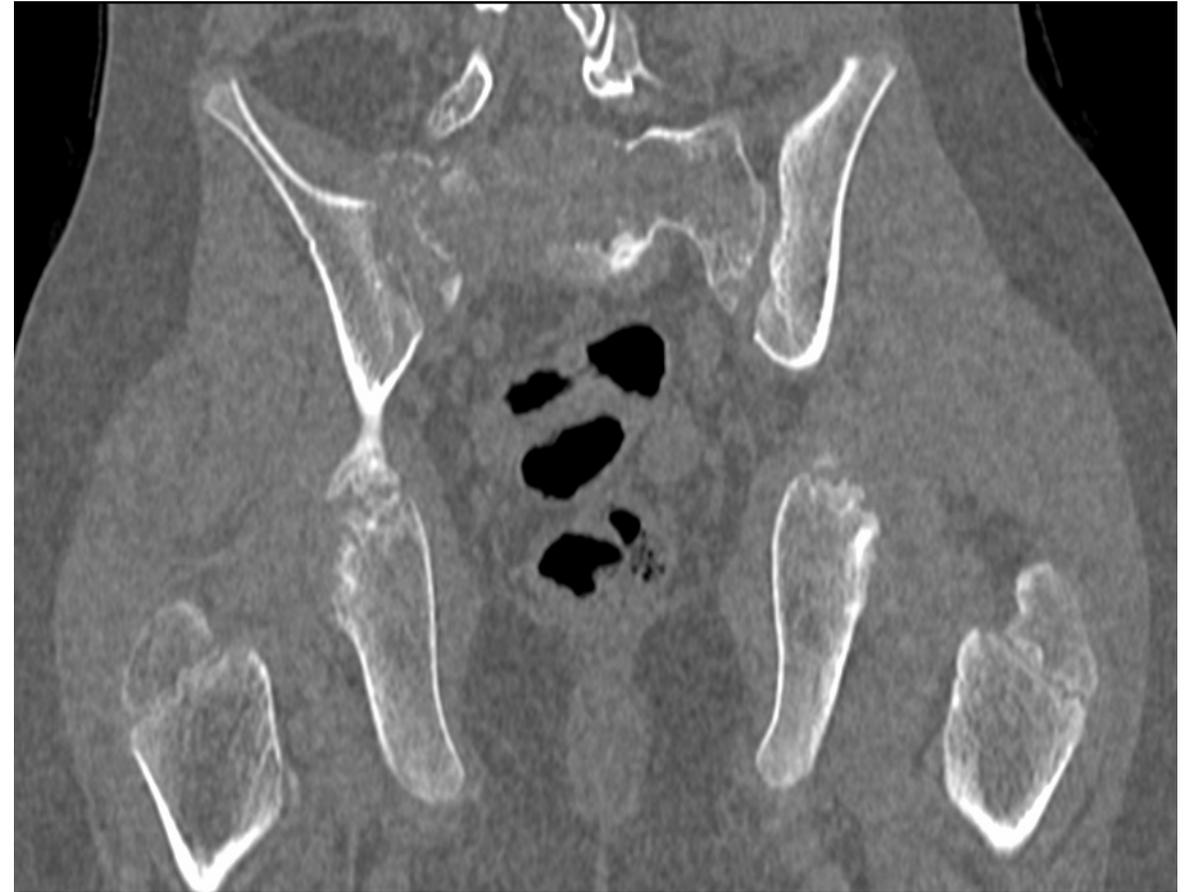

単純CT MPR冠状断再構成画像

徳島症例3



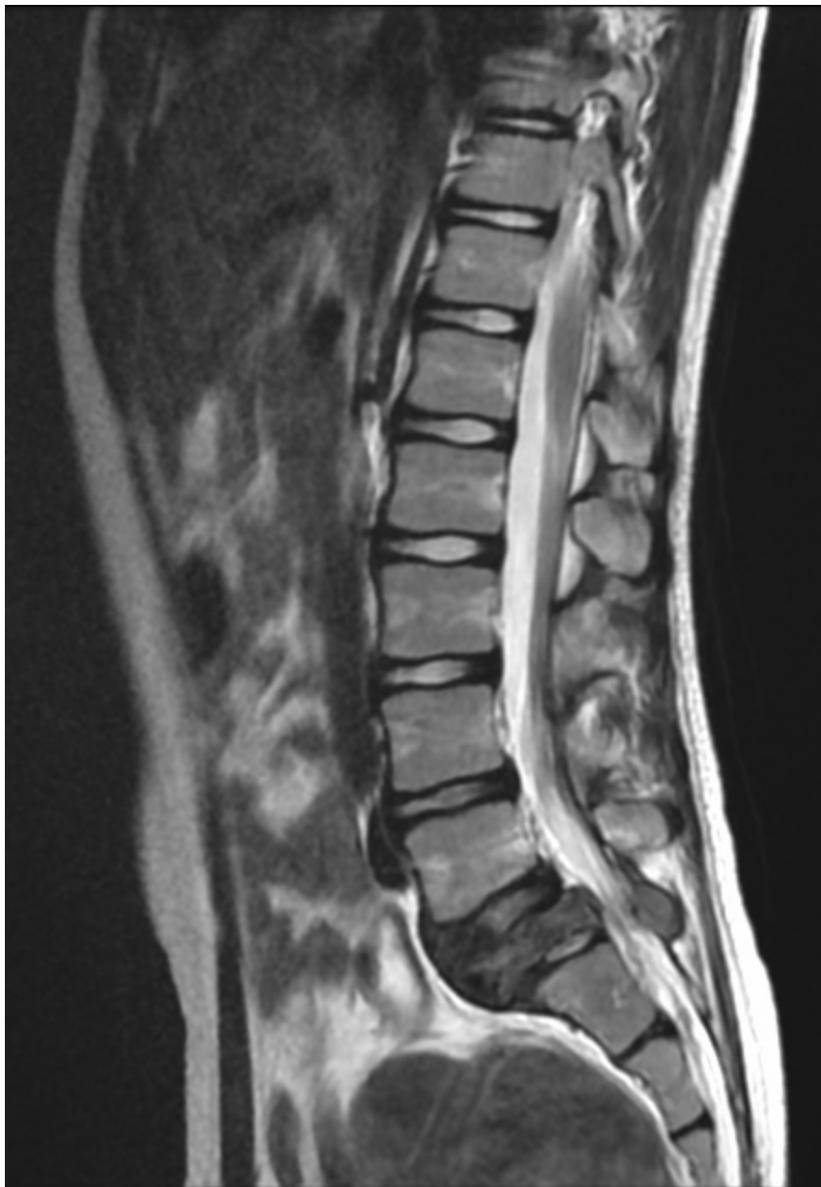

MRI T2強調矢状断像

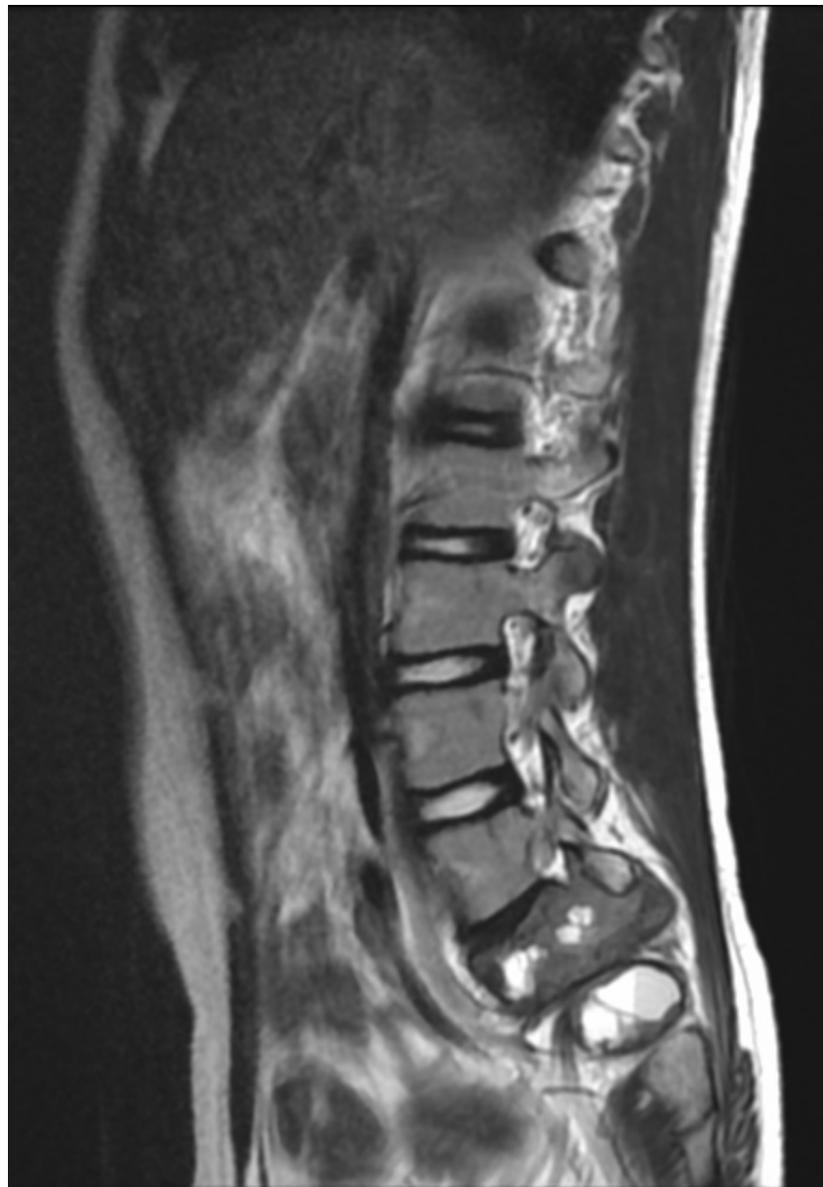

MRI T2強調矢状断像

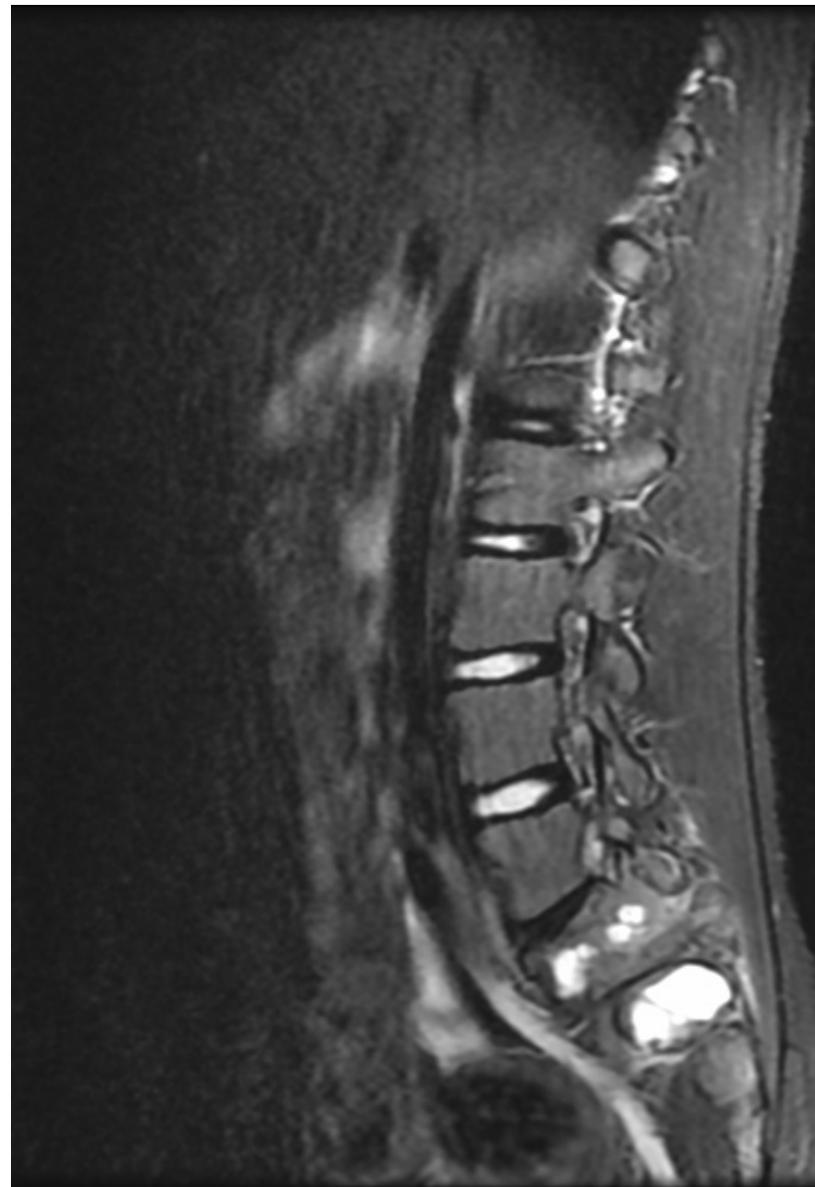

MRI 脂肪抑制T2強調矢状断像

徳島症例3



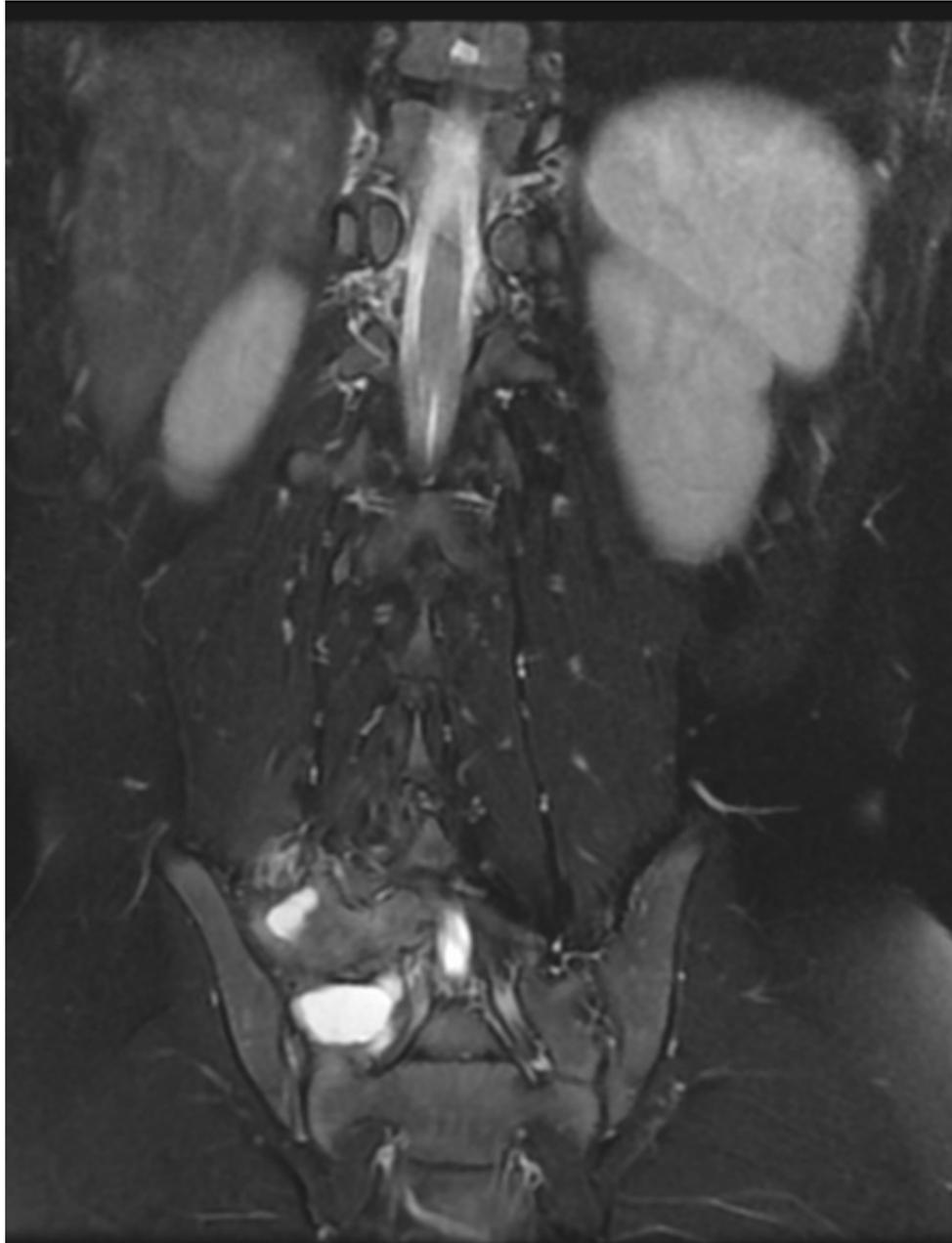

MRI 脂肪抑制T2強調冠状断像



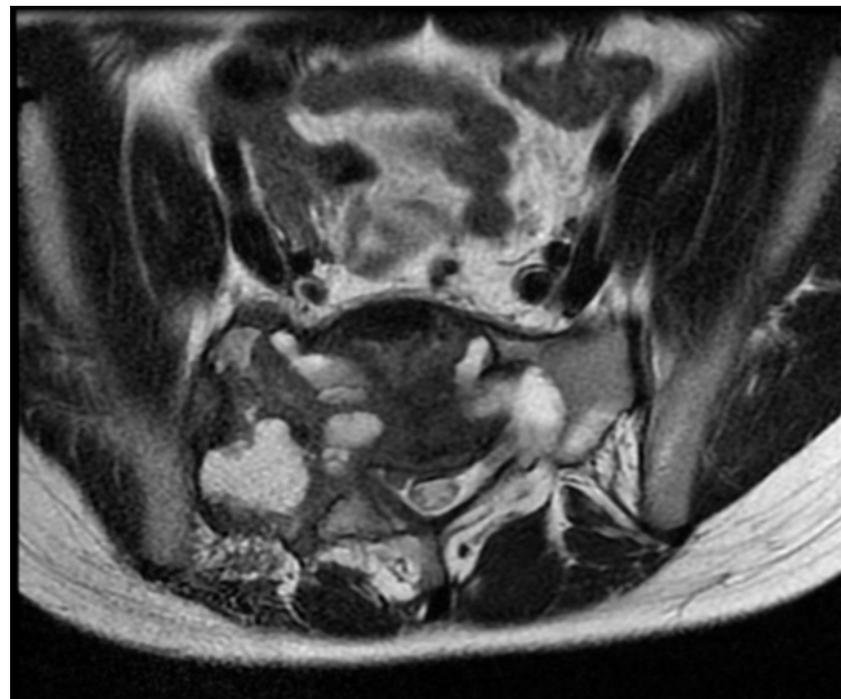

MRI T2強調
水平断像



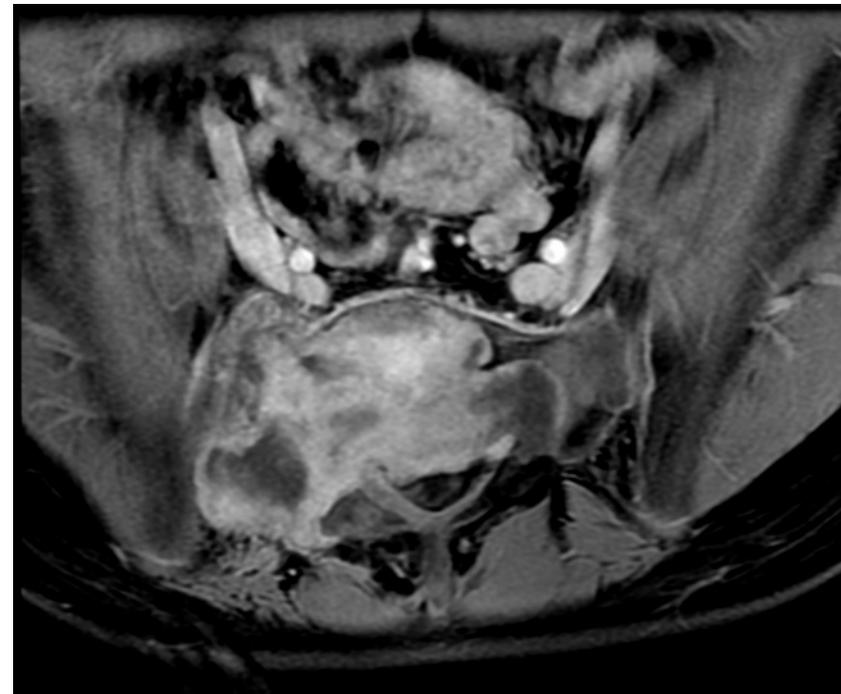

MRI 脂肪抑制
造影T1強調
水平断像