# 症例3：40代 男性 幼少期から自覚する頭部の皮下腫瘍

触診; 弾性軟、

CT; 明らかな石灰化, 骨化なし, 頭蓋骨皮質にも異常を指摘できない



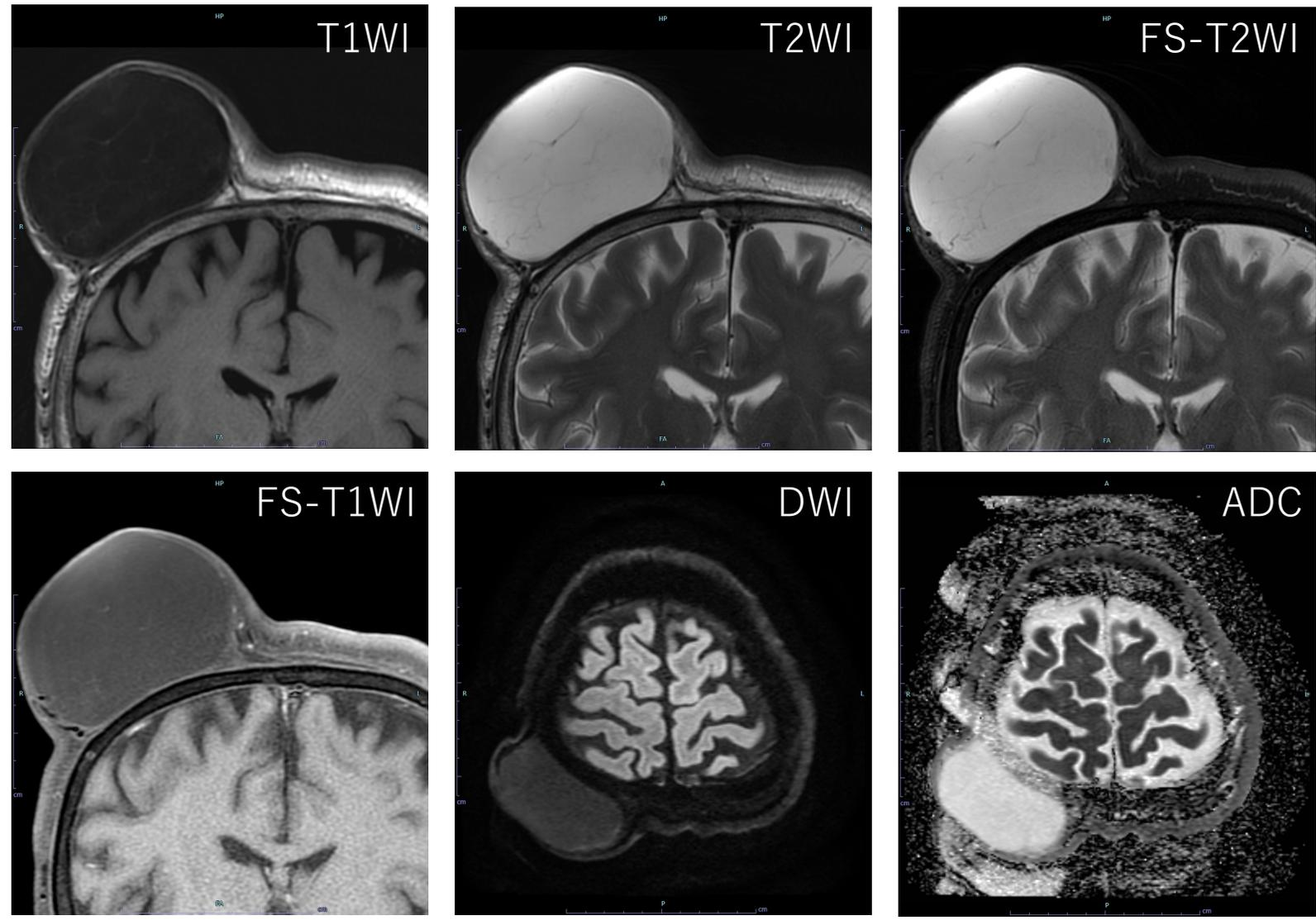

# 症例3：40代 男性 幼少期から自覚する頭部の皮下腫瘍

触診; 弾性軟、

CT; 明らかな石灰化, 骨化なし, 頭蓋骨皮質にも異常を指摘できない

